



Nr.44233/11.12.2025

Informare

privind plângerea prealabilă nr.41230/19.11.2025

formulată de către Mocean Ioan si Mocean Nicoleta

Prin plângerea prealabilă nr. 41230/19.11.2025 formulată de către dl. Mocean Ioan și d-na Mocean Nicoleta, referitor la *HCL nr.234/23.10.2025 privind rezilierea contractelor de cesiune încheiate în anul 2024 și a contractelor de concesiune aferente*, aceștia solicită "anularea măsurii de reziliere unilaterală a contractelor de concesiune aferente contractelor de cesiune", precum și acordarea unui termen rezonabil de intrare în legalitate cu privire la următoarele contracte:

- contract de cesiune nr. 3290/31.01.2024, pentru suprafața de teren de 407 mp, înscris în CF nr.63803 Apahida, lotul 251, situat în sat Campenesti, comuna Apahida, zona Livada - *Mocean Ioan*
- contract de cesiune nr. 3292/31.01.2024, pentru suprafața de teren de 406 mp, înscris în CF nr.63802 Apahida, lotul 250, situat în sat Campenesti, comuna Apahida, zona Livada- *Mocean Ioan*
- contract de cesiune nr. 3291/31.01.2024, pentru suprafața de teren de 749 mp, înscris în CF nr.63800 Apahida, lotul 249, situat în sat Campenesti, comuna Apahida, zona Livada - *Mocean Nicoleta*

Dl. Mocean Ioan si d-na Mocean Nicoleta solicită anularea parțială a *HCL-ului nr.234/23.10.2025*, considerând că nu s-a ținut cont de existența pe toate cele trei parcele a unor fundații și ziduri aferente unor garaje și nici de starea de sănătate a d-lui Mocean Ioan, care a făcut imposibilă respectarea termenului de 18 luni.

Referitor aspectele menționate în plângerea prealabilă, precizăm următoarele:

Prin HCL nr. *nr.13/25.01.2024 s-au aprobat cererile de cesiune formulate de* dl. Mocean Ioan si d-na Mocean Nicoleta , fiind încheiate ulterior contractele de cesiune nr. 3290/31.01.2024, nr. 3292/31.01.2024 și nr. 3291/31.01.2024.

Potrivit prevederilor **art. 2 și art.4** al Cap.II din contractele de cesiune: "***Cesionarul preia toate drepturile si obligațiile ce decurg din cuprinsul contractului de concesiune, de la data semnării prezentului contract de cesiune.***" "***Cesionarul se obligă să respecte în totalitate prevederile contractului de concesiune ce face obiectul prezentului contract de cesiune.***"

De asemenea, potrivit prevederilor **art.3** al Cap.II: "***Cesionarul are obligația de a obține autorizația de construire și de a începe construcția în termen de 18 luni de la data semnării contractului de cesiune,***

în caz contrar contractul va fi reziliat unilateral de către concedent, fără restituirea redevențelor plătite anterior, fără despăgubiri și fără obligația de a apela la instanța de judecată.”

Din raportul de specialitate nr.36129/14.10.2025 al Compartimentului Urbanism, Amenajarea Teritoriului și Cadastru, reiese în urma verificărilor efectuate, faptul că până în prezent cesionarii nu au demarat procedura pentru obținerea unei Autorizații de construire și nu a început lucrări în acest sens. *Prin urmare, pentru construcțiile menționate în plângerea prealabilă, nu exista emise autorizații de construire.*

În consecință, supunem spre dezbatere Consiliului Local plângerea prealabilă nr. 41230/19.11.2025 formulată de către Mocean Ioan si Mocean Nicoleta.

Compartiment Juridic

cj. Raluca Alba





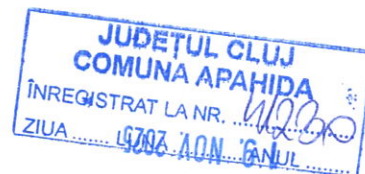

Către,

CONSILIUL LOCAL AL COMUNEI APAHIDA

În atenția consilierilor și a dnei Primar BELCE RAMONA CRISTINA

Subsemnații MOCEAN IOAN (CNP 1690320124045) și MOCEAN NICOLETA (CNP 2831203124432) ambii cu domiciliul în Cluj-Napoca, str. Horea nr.96-106, sc.B, ap.67, jud. Cluj, cu sediul procesual ales la S.C.P.A. HERTEG la sediul de corespondență din Cluj-Napoca, str. Pavel Rosca, nr. 4, etaj 2, ap. 11, județul Cluj, prin avocat RAdu Herțeg, persoana împuternicită cu primirea corespondenței și a oricărui act de procedură, cu împuternicire avocațială anexată, adresa de email: office_av_radu@yahoo.com, având telefon: 0744531381,

In temeiul prevederilor art. 1 și art 7 din Legea 554/2004 privind contenciosul administrativ, formulăm prezenta

PLANGERE PREALABILĂ

Impotriva - Hotărârii nr.234/23.10.2025 (HCL) privind rezilierea contractelor de cesiune încheiate în anul 2024 și a contractelor de concesiune aferente – adoptată în ședința ordinară din data de 23.10.2025 de Consiliul Local al Comunei Apahida, cu sediul în localitatea Apahida, str. Libertății, nr.122, jud. Cluj și a actelor anexe acesteia

Prin care vă solicităm în mod respectuos:

Anularea măsurii de reziliere unilaterală a contractelor de concesiune aferente contractelor de cesiune:

- nr.3290/31.01.2024 pentru terenul de 407 mp înscris în CF nr.63803 Apahida, lotul 251 sat Câmpenești, zona Livadă având ca titular pe dl. Mocean Ioan
- nr.3292/31.01.2024 pentru terenul de 406 mp, înscris în CF nr. 63802 Apahida, lotul 250, sat Câmpenești, zona Livadă, având ca titular pe dl. Mocean Ioan
- nr.3291/31.01.2024 pentru terenul de 749 mp, înscris în CF nr.63800 Apahida, sat Câmpenești, zona Livadă, având ca titular pe dna. Mocean Nicoleta

Pentru urmatoarele:

MOTIVE

Prin Hotărârea nr.234/23.10.2025 s-a aprobat rezilierea unilaterală a contractelor de cesiune încheiate în anul 2024 și a contractelor de concesiune aferente lor, pentru neîndeplinirea obligațiilor contractuale referitoare la obținerea autorizației de construire și demararea lucrărilor de edificare pentru mai multe parcele de teren, printre care și cele trei parcele mai sus menționate.

Pentru a adopta hotărârea s-a avut în vedere proiectul de hotărâre privind rezilierea contractelor de cesiune încheiate în anul 2024 și a contractelor de concesiune aferente elaborat din inițiativa doamnei primar Belce Ramona Cristina, referatul de aprobare al primarului nr.35577/09.10.2025, raportul de specialitate nr.36142/14.10.2025 al Compartimentului Juridic și raportul de specialitate nr.36129/14.10.2025 al Compartimentului Urbanism, Amenajarea Teritoriului și Cadastru, raportat la prevederile art 3 Cap II din contractele de cesiune, potrivit cărora cesionarul are obligația de a obține autorizația de construire și de a începe construcția în termen de 18 luni de la data semnării contractului, sub sancțiunea rezilierii unilaterale de către concedent.

Conform Anexei la HCL nr.234/23.10.2025 s-a specificat, la rubrica - *Observații* – că există fundații fără autorizație de construire, pentru contractul de cesiune nr.3290/31.01.2024 (suprafața de 407 mp), că NU există documentație AC, fără construcție, pentru contractul de cesiune nr.3291/31.01.2024 (suprafața de 749 mp), că există fundații fără autorizație de construire pentru contractul de cesiune nr.3292/31.01.2024 (suprafața de 406 mp)

Nu s-a menționat în cuprinsul HCL nicio solicitare din partea dlui Mocean Ioan și a dnei Mocean Nicoleta cu privire la prelungirea termenului de obținere a autorizației de construire.

CRITICA HCL 234/23.10.2025 și a actelor care au stat la baza adoptării acestuia

Apreciem că soluția de reziliere a contractelor de concesiune și a celor de cesiune privind parcelele de teren de 407 mp, 749 mp și de 406 mp, este neîntemeiată raportat la realitatea factuală pe care o redăm mai jos și la clauzele contractuale asumate de părți.

Este adevărat că prin contractele de cesiune nr. 3290/31.01.2024 pentru terenul de 407 mp înscris în CF nr.63803 Apahida, lotul 251 sat Câmpenești, zona Livadă având ca titular pe dl. Mocean Ioan, nr.3292/31.01.2024 pentru terenul de 406 mp, înscris în CF nr. 63802 Apahida,

lotul 250, sat Câmpenești, zona Livadă, având ca titular pe dl. Mocean Ioan și nr.3291/31.01.2024 pentru terenul de 749 mp, înscris în CF nr.63800 Apahida, sat Câmpenești, zona Livadă, având ca titular pe dna. Mocean Nicoleta s-a stabilit în sarcina titularilor concesionari un termen de 18 luni de la data semnării contractelor de cesiune pentru obținerea autorizațiilor de construire și de a începe construcția imobilelor.

Ceea ce nu s-a stabilit prin contractele de cesiune și nici prin contractele de concesiune aferente lor, pentru cei doi concesionari este pe de o parte ce se întâmplă cu contractele în situația rezultată din imposibilitatea fizică, ca urmare a stării de sănătate precare, de a face demersurile de obținere a AC, iar pe de altă parte contractele de cesiune NU au ținut cont de existența pe toate cele trei parcele a unor lucrări de fundații și respectiv a planșeelor peste respectivele fundații, ceea ce impunea obligația de intrare în legalitate de către concesionari, fie ca urmare a menținerii respectivelor fundații, fie pentru obținerea unor autorizații de demolare a respectivelor fundații, dacă se dovedea că acestea nu pot corespunde scopului, respectiv de a sta ca bază la edificarea unor construcții peste ele.

În mod eronat s-a reținut în cuprinsul Anexei la HCL că pentru parcela de 749 mp, înscrisă în CF nr.63800 Apahida nu ar exista construcții.

Toate cele trei parcele de teren aparținând concesionarilor Mocean Ioan și Mocean Nicoleta, au pe ele fundații mai vechi edificate în anii 2011-2012, fundații și ziduri aferente unor garaje, pentru una din parcele (cea de 749 mp) pe respectivele fundații și pereții garajelor nu exista planșeu care să închidă garajul, dar fundațiile caselor cu pereții garajelor există.

Dacă toate fundațiile edificate anterior cesiunii contractelor de concesiune, se impuneau a fi menținute după expertizarea lor – în această situație trebuia intrat în legalitate cu privire la existența lor -, fie desființate, iar în această situație trebuiau demolate în baza unei AC de demolare .

Situația de existență pe toate parcelele a unor fundații a fost cunoscută de membrii consiliului ca urmare a notificării dnei primar și a consiliului local prin notificarea nr.44/22.10.2025 comunicată atât prin înregistrarea ei la sediul Primăriei Apahida în dimineața zilei de 23.10.2025, cât și prin emailul trimis la data de 22.10.2025 ora 17.21, comunicat pe adresa oficială de email apahida_cj@primaria-apahida.ro.

Notificarea a fost însoțită atât de Procesul verbal de constatare a unei stări de fapt din 21.10.2025, întocmit în dosar nr.204/2025 de executor judecătoresc Vinț Adrian Cosmin din Cluj-

Napoca, cât și de planșele fotografice color care au însoțit atât procesul verbal de constatare a unei stări de fapt, cât și notificarea nr.44/22.10.2025, precum și de unele acte medicale privind situația medicală a dlui Mocean Ioan.

Notificarea cu actele anexe NU au fost menționate în cuprinsul HCL, respectiv în HCL nu se face nicio referire că a existat din partea titularilor de contracte de concesiune solicitare pentru prelungirea termenului de intrare în legalitate.

Prin adresa nr.37361/03.11.2025 eliberată de compartimentul juridic al comunei Apahida, ni s-a adus la cunoștință că a fost înregistrată notificarea la sediul Primăriei Apahida și că nu a fost respectat termenul prevăzut de art 3 din contractele de cesiune pentru obținerea AC și s-a comunicat copia HCL nr.234/23.10.2025 privind rezilierea contractelor de cesiune și a contractelor de concesiune aferente lor.

NU se face, în cuprinsul adresei emisă de compartimentul juridic, nicio mențiune dacă respectiva notificare cu actele anexe a fost prezentată în cadrul ședinței consiliului local Apahida la data de 23.10.2025 și nici dacă s-a supus la vot solicitarea concesionarilor Mocean Ioan și Mocean Nicoleta de prelungire a termenului de intrare în legalitate.

Din conținutul HCL atacat prin prezenta, rezultă că au fost avute în vedere la adoptarea HCL doar proiectul de hotărâre privind rezilierea contractelor de cesiune încheiate în anul 2024 și a contractelor de concesiune aferente elaborat din inițiativa doamnei primar Belce Ramona Cristina, referatul de aprobare al primarului nr.35577/09.10.2025, raportul de specialitate nr.36142/14.10.2025 al Compartimentului Juridic și raportul de specialitate nr.36129/14.10.2025 al Compartimentului Urbanism, Amenajarea Teritoriului și Cadastru, fără a se lua în discuție actele depuse de concesionari.

Nu cunoaștem conținutul referatului de aprobare și nici ale rapoartelor de specialitate menționate în HCL, dar apreciem că raportat la prevederile art 9 alin 2 lit b din contractele de concesiune, construcțiile de fundații și pereții garajelor existente pe cele trei parcele, se impuneau a fi evaluate întrucât nu pot fi ridicate și trebuia prevăzut în HCL modalitatea de evaluare, valoarea evaluată a lor și modalitatea de plată în situația încetării contractelor de concesiune înainte de termenul de 49 de ani pentru care au fost încheiate.

Clauza din contractul de cesiune impusă la art 3 cum că, dacă nu se obține AC în termen de 18 luni de la semnarea cesiunii, la rezilierea contractului nu se plătesc despăgubiri, se referă la investițiile făcute după preluarea contractului conform cesiunii, având în vedere că în conținutul contractelor de cesiune a contractelor de concesiune NU se menționează construcțiile edificate.

Contractele de cesiune în forma semnată, sunt contracte de adeziune, clauzele lor nefiind negociate de părțile semnatare.

Nu am înțeles din lecturarea HCL, de ce poziția concesionarilor Mocean nu a fost menționată în cuprinsul HCL atâta timp cât redevențele pentru cele trei parcele erau achitate la zi, atâta timp cât am dovedit cu acte medicale o situație mai presus de voința părților pentru solicitarea de prelungire a termenului de intrare în legalitate și atâta timp cât construcțiile de pe parcele nu au fost evaluate.

Mai mult, prelungirea termenului de intrare în legalitate NU aducea nicio atingere situației terenului aferente celor trei parcele și nici dreptului de proprietate al Comunei Apahida sau vreunui plan de urbanism.

Ținem să arătăm că deși termenul de 18 luni poate părea un termen rezonabil, acest termen a fost în imposibilitate de a fi respectat de dl. Mocean Ioan și dna. Mocean Nicoleta, întrucât, starea de sănătate a dlui Mocean Ioan și multitudinea de afecțiuni și tratamente ale acestuia, precum și nevoia de îngrijire zilnică a dlui Mocean Ioan din partea dnei Mocean Nicoleta, ca urmare a încadrării dlui Mocean Ioan în gard de handicap cu însoțitor permanent, au făcut imposibilă respectarea termenului de 18 luni stabilit unilateral prin contractele de cesiune încheiate în ianuarie 2024.

Astfel, dl. Mocean Ioan este din luna mai 2023, din cauza afecțiunilor de care suferă din anul 2012, încadrat în grad de handicap sever, deținând certificatul nr.2740/05.05.2023 de încadrare în grad de handicap sever cu asistent personal – emis cu valabilitate – permanent –, iar anterior acestuia a avut certificatul de încadrare în grad de handicap grav cu aparținător nr.2722/17.05.2022 care a fost supus periodic revizuirii fapt ce rezultă din ancheta sociala din 20.03.2023 unde se specifică expres că dl Mocean Ioan necesită pentru a realiza manevrele de igienă personală și pentru manevrele de îmbrăcat și dezbrăcat, ajutor din partea unei alte persoane.

Afecțiunea principală de care suferă dl. Mocean Ioan este tumoră malignă la pielea ploapelor, inclusiv cantusul cu prelungire spre meninge, pentru care a fost operat încă din anul 2013, ulterior a urmat tratament cu radioterapie, chimioterapie, iar după ani de tratament, când tumoarea a recidivat a primit alte tratamente care nu-i i-au permis să mențină o starea fizică prea bună, putând face un efort fizic moderat de până la 30 minute pe zi. Mai mult, pe lângă controalele și analizele unele lunare, altele trimestriale, pe care trebuie să le realizeze a fost consultat în țară și în străinătate în repetate rânduri, făcând terapie moleculară, precum și alte tipuri de terapii clasice, tumoarea afectând plămânii, pentru care face tratamente separate, iar inima i-a fost slăbită, necesitând în luna martie a acestui an, intervenție

de urgență asupra cordului cu montarea a 3 stenturi.

Raportat la toată această situație, am dori să știm dacă cei 17 consilieri care au votat pentru adoptarea HCL au avut cunoștință de aceste circumstanțe legate de starea de sănătate a dlui Mocean Ioan, respectiv dacă s-a supus la vot solicitarea de prelungire a termenului de intrare în legalitate pentru cele trei parcele de teren aflate în concesiunea fam. Mocean.

Conduita de „execuție” a contractelor de concesiune aferente celor trei parcele a familiei Mocean, se desprinde din poziția cuprinsă în referatele de specialitate și din faptul că solicitarea de prelungire a termenului de intrare în legalitate cu privire la obținerea AC din partea fam Mocean NU a fost supusă analizei și votului consilierilor.

Apreciem că o soluție de revocare a măsurii de reziliere, cu acordarea unui termen rezonabil de intrare în legalitate, termen care să țină seama de starea de sănătate precară a dlui Mocean Ioan, ar o soluție rezonabilă, prin care nu s-ar aduce atingere titularului dreptului de proprietate asupra terenului, dar prin menținerea soluției de reziliere a contractelor este direct afectată familia Mocean și copiii lor.

Față de cele de mai sus solicităm să admiteți plângerea și să dispuneți anularea parțială a HCL 234/23.10.2025 în ceea ce privește soluția de reziliere a contractelor de concesiune și cesiune a acestora, aferente familiei Mocean și să stabiliți un nou termen de intrare în legalitate, astfel încât să nu se ajungă la un litigiu care ar genera costuri substanțiale.

În drept: temeiurile de drept la care am făcut referire în cuprinsul plângerii prealabile

În probatiune înscrisuri:

- Notificarea nr.44 /22.10.2025
- proces verbal de constatare a unei stări de fapt din 21.10.2025
- planse foto cu construcțiile edificate pe cele trei parcele
- dovada trimiterii notificării prin email la adresa apahida_cj@primaria-apahida.ro.

la data de 22.10.2025

- anchetă socială din 20.03.2023
- certificat de încadrare în grad de handicap nr. 2740/05.05.2023
- acte medicale cu starea de sănătate a dlui Mocean Ioan
 - raport medical din 22.10.2024 Vitreum
 - bilet de ieșire din 08.11.2024 după intervenție chirurgicală Vitreum
 - raport medical din 09.12.2024 Vitreum

- scrisoare medicală din 18.12.2024 Amethyst – în care se face și o trecere în revistă a tuturor tratamentelor din 2013 și până la momentul respectiv

- bilet de ieșire din 06.03.2025 Spitalul Clinic Județean de Urgență Cluj după operația de montare stenturi

- bilet de ieșire din 28.03.2025 Vitreum – intervenție chirurgicală ambulatorie

- protocol de examinare RMN din 29.04.2025 Affidea – cu evoluția bolii

- raport medical din 11.04.2025 Vitreum

- raport medical din 25.04.2025 Vitreum

- scrisoare medicală din 30.04.2025 la cabinet dr Tătaru Adrian Alexandru

- scrisoare medicală din 02.07.2025 Cardiomed

- buletin de ex. histopatologic 03.07.2025 labor. de patologie moleculară Pathos

- raport medical din 09.07.2025 Vitreum

- scrisoare medicală 23.07.2025 Amethyst

- raport medical din 08.10.2025 Amethyst

- decizie medicală asupra capacității de muncă nr.2329/22.09.2025 stabilește grad de invaliditate I

- protocol de examinare RMN din 11.11.2025 Affidea – boala în evoluție

Solicităm copii certificate după:

referatul de aprobare al primarului nr.35577/09.10.2025

raportul de specialitate nr.36142/14.10.2025 al Compartimentului Juridic

raportul de specialitate nr.36129/14.10.2025 al Compartimentului Urbanism, Amenajarea Teritoriului și Cadastru

Anexăm: imputernicire avocațială

Cu respect,

MOCEAN IOAN și MOCEAN NICOLETA

Prin av. **Rădu Herțeg**





Forma de exercitare a profesiei
S.C.P.A. HERTEG

ÎMPUTERNICIRE AVOCAȚIALĂ

Nr. 219

Domnul/doamna avocat Herzeg Radu se împuternicește de către
clientul Mocanu Ioan si Mocanu Nicoleta

În baza contractului de asistență juridică nr. 165 din 2025, să exercite următoarele
activități: pregătirea actelor de procedură HCL 234/23.10.2025 Apelare

și să asiste/ să reprezinte clientul în fața

Consiliul Local Apalibla

Data 18.11.2025

CLIENT/REPREZENTANT, *

(semnătura)

Atest identitatea părților, conținutul și data
contractului de asistență juridică în baza
căruia s-a eliberat împuternicirea
FORMA DE EXERCITARE A PROFESIEI **
prin avocat,

(semnătura și ștampila)



HOTĂRÂRE

Nr. 234/23.10.2025

privind rezilierea contractelor de cesiune încheiate în anul 2024 și a contractelor de concesiune aferente

Consiliul Local al comunei Apahida, județul Cluj, întrunit în ședință ordinară în data de 23.10.2025

Analizând: *proiectul de hotărâre privind rezilierea contractelor de cesiune încheiate în anul 2024 și a contractelor de concesiune aferente - proiect elaborat din inițiativa doamnei primar Belce Ramona Cristina*, referatul de aprobare al primarului nr. 35577/09.10.2025, raportul de specialitate nr. 36142/14.10.2025 al Compartimentului Juridic și raportul de specialitate nr. 36129/14.10.2025 al Compartimentului Urbanism, Amenajarea Teritoriului și Cadastru, din care reiese că cesionarii nu au respectat obligațiile contractuale privind obținerea autorizațiilor de construire;

Având în vedere:

- cererea nr. 33470/24.09.2025 formulată de dl. Nechita Dan, prin care se solicită prelungirea termenului Contractului de cesiune nr. 3287/31.01.2024, aferent Contractului de concesiune nr. 17699/25.10.2010;
- contractele de cesiune încheiate în anul 2024, după cum urmează:
 - a) Mocean Ioan – contract de cesiune nr. 3290/31.01.2024, pentru terenul de 407 mp, înscris în CF nr. 63803 Apahida, lotul 251, sat Câmpenești, zona Livadă;
 - b) Mocean Ioan – contract de cesiune nr. 3292/31.01.2024, pentru terenul de 406 mp, înscris în CF nr. 63802 Apahida, lotul 250, sat Câmpenești, zona Livadă;
 - c) Mocean Nicoleta – contract de cesiune nr. 3291/31.01.2024, pentru terenul de 749 mp, înscris în CF nr. 63800 Apahida, lotul 249, sat Câmpenești, zona Livadă;
 - d) Olar Mircea-Marcel – contract de cesiune nr. 3106/30.01.2024, pentru terenul de 380 mp, lotul 186, sat Câmpenești, zona Livadă;
 - e) Nechita Dan – contract de cesiune nr. 3287/31.01.2024, pentru terenul de 494 mp, lotul 223, sat Câmpenești, zona Sediul Pescărie Stâna;

Văzând avizul comisiei juridice

În baza prevederilor:

- Art. 120 alin. (1) și art. 121 alin. (1) și alin. (2) din Constituția României, republicată;
- Art. 3, art. 4 din Carta Europeană a autonomiei locale adoptată la Strasbourg la 15 octombrie 1985, ratificată prin Legea nr. 199/1997;
- Art. 1270 din Legea nr. 287/2009 privind Codul civil,
- Art. 327 alin (1) lit d, alin. (4) și alin (7), art 362 din O.U.G. nr. 57/2019 privind Codul administrativ, cu modificările și completările ulterioare,
- prevederile art. 3, Cap. II din contractele de cesiune, potrivit cărora *cesionarul are obligația de a obține autorizația de construire și de a începe construcția în termen de 18 luni de la data semnării contractului, sub sancțiunea rezilierii unilaterale de către concedent;*

Luând în considerare dispozițiile Legii nr. 24/2000 privind normele de tehnică legislativă la elaborarea actelor normative republicată, cu modificările și completările ulterioare;

În temeiul prevederilor art. 129 alin. (1), alin. (2) lit. c) din O.U.G. nr. 57/2019 privind Codul administrativ, cu modificările și completările ulterioare,

Fiind îndeplinite prevederile art. 136 și art. 139 alin. (3) lit g din O.U.G. nr. 57/2019 privind Codul administrativ, cu modificările și completările ulterioare,

În temeiul drepturilor conferite prin art.196 din O.U.G. nr. 57/2019 privind Codul administrativ, cu modificările și completările ulterioare,

HOTĂRĂȘTE

Art.1. Se aprobă rezilierea unilaterală a contractelor de cesiune încheiate în anul 2024 și a contractelor de concesiune aferente, pentru neîndeplinirea obligațiilor contractuale referitoare la obținerea autorizației de construire și demararea lucrărilor de edificare, conform listei prevăzute în Anexa nr. 1, care face parte integrantă din prezenta hotărâre.

Art.2. Se constată încetarea de drept a efectelor juridice ale contractelor de cesiune și ale contractelor de concesiune menționate la art. 1, fără restituirea redevențelor plătite anterior și fără despăgubiri, potrivit clauzelor contractuale.

Art. 3. Cu ducerea la îndeplinire a prevederilor prezentei hotărâri se încredințează Primarul, Compartiment Juridic, Serviciului Economic al Primăriei comunei Apahida.

Art. 4. Prezenta hotărâre se comunică Instituției Prefectului județului Cluj, Primarului comunei Apahida, Compartimentului Juridic, Serviciului Economic și se aduce la cunoștință publică prin publicarea în Monitorul Oficial al Comunei Apahida, pe pagina de internet www.primaria-apahida.ro.

Consilieri în funcție 17.

Prezenți 17.

Se votează cu 17 voturi "pentru"

Președinte de ședință
Suciu Delia-Ioana



Contrasemnează
Secretar General
Cj. Bucur Anca Florina

privind rezilierea contractelor de cesiune încheiate în anul 2024 și a contractelor de concesiune aferente

Nr. crt.	Nume si prenume	Nr. ctr. cesiune	Lot/parceta		Observații
1	Mocean Ioan	3290/ 31.01.20 24	407 mp, înscris în CF nr.63803 Apahida, lotul 251, situat în sat Campenesti, comuna Apahida, zona Livada		FUNDATII – FARA AUTORIZATIE DE CONSTRUIRE
2	Mocean Nicoleta	3291/ 31.01.20 24	749 mp, înscris în CF nr.63800 Apahida, lotul 249, situat în sat Campenesti, comuna Apahida, zona Livada		fara documentatie AC, fara constructie
3	Mocean Ioan	3292/ 31.01.20 24	406 mp, înscris în CF nr.63802 Apahida, lotul 250, situat în sat Campenesti, comuna Apahida, zona Livada		FUNDATII – FARA AUTORIZATIE DE CONSTRUIRE
4	Olar Mircea -Marcel	3106/ 30.01.20 24	380 mp, lotul 186, situat în sat Campenesti, comuna Apahida, zona Livada		fara documentatie AC, fara constructie
5	Nechita Dan	3287/ 31.01.20 24	494 mp, lotul 223, situat în sat Campenesti, comuna Apahida, zona Sediul Pescarie Stana, ANIA		fara documentatie AC, fara constructie

Președinte de ședință

Suciu Delia-Ioana




Contrasemnează

Secretar General

Cj. Bucur Anca Florina



Birou Executor Judecătoresc
VINT ADRIAN COSMIN
Notificare nr. 54/20.10.2025
Prezenta Notificare a fost comunicată
prin intermediul nostru la adresa indicată.
Executor Judecătoresc VINT ADRIAN COSMIN



Catre,

**BIROUL EXECUTORULUI JUDECATOARESC
VINT ADRIAN COSMIN**

Subsemnații **MOCEAN IOAN** (CNP 1690320124045) și **MOCEAN NICOLETA** (CNP 2831203124432) ambii cu domiciliul în Cluj-Napoca, str. Horea nr.96-106, sc.B, ap.67, jud. Cluj, cu sediul procesual ales la **S.C.P.A. HERTEG** în Cluj-Napoca, str. Pavel Rosca, nr. 4, etaj 2, ap. 11, județul Cluj, prin avocat **RAdu Herțeg**, formulam prezenta:

C E R E R E

Prin care va rugam sa trimiteti alaturata notificare catre:

DOAMNEI PRIMAR BELCE RAMONA CRISTINA, în atenția **CONSILIUL LOCAL AL COMUNEI APAHIDA**, cu sediul în localitatea Apahida, str. Libertății, nr.122, jud. Cluj,
Depunem trei exemplare.

Cu respect,

MOCEAN IOAN și MOCEAN NICOLETA

prin av. **RAdu Herțeg**



Catre:

DOAMNA PRIMAR BELCE RAMONA CRISTINA și **CONSILIUL LOCAL AL COMUNEI APAHIDA**, cu sediul în localitatea Apahida, str. Libertății, nr.122, jud. Cluj,

Din partea: **MOCEAN IOAN** (CNP 1690320124045) și **MOCEAN NICOLETA** (CNP 2831203124432) ambii cu domiciliul în Cluj-Napoca, str. Horea nr.96-106, sc.B, ap.67, jud. Cluj, cu sediul procesual ales la **S.C.P.A. HERTEG** în Cluj-Napoca, str. Pavel Rosca, nr. 4, etaj 2, ap. 11, județul Cluj, prin avocat **RAdu Herțeg**, formulam prezenta:

NOTIFICARE

Prin intermediul careia va solicităm cu respect să dispuneți **prelungirea termenului de intrare în legalitate** cu privire la obținerea autorizației de construire pentru imobilele ce fac obiectul:

- contractului de concesiune nr. 3290/31.01.2024 pentru contractul de concesiune inițial 12854/28.09.2004 aferent imobilului înscris în CF nr.63803 Apahida cu suprafața de 407 mp
- contractului de concesiune nr. 3291/31.01.2024 pentru contractul de concesiune inițial 1355/22.01.2008 aferent imobilului înscris în CF nr.63800 Apahida cu suprafața de 749 mp
- contractului de concesiune nr. 3292/31.01.2024 pentru contractul de concesiune inițial 12855/28.09.2004 aferent imobilului înscris în CF nr.63802 Apahida cu suprafața de 406 mp

Menționăm faptul că pe terenurile indicate mai sus, sunt edificate construcții pentru care, având în vedere prevederile legale actuale, trebuie solicitată intrarea în legalitate și ulterior obținută autorizația de

construire pentru ceea ce se dorește a fi edificat. Pe terenurile indicate, sunt edificate construcții în fază incipientă, drept pentru care am solicitat dlui executor judecătoresc Vinț Adrian Cosmin să facă o constatare a stării de fapt, demers realizat prin Procesul verbal de constatare a unei stări de fapt din data de 21.10.2025 pe care îl atașăm prezentei împreună cu planșe fotografice relevante.

Solicitarea de prelungire a termenului de a obține autorizațiile de construire o facem întrucât în termenul de 18 luni menționat în contractele indicate, din motive medicale justificate, nu am putut face demersurile legale necesare.

Subsemnatul Mocean Ioan dețin din luna mai 2023 – Certificat de încadrare în grad de handicap grav cu asistent personal nr. 1740/05.05.2023 pe perioadă permanentă de timp, persoana care este asistentul meu este soția mea Mocean Nicoleta.

După semnarea noilor contracte de concesiune, starea mea de sănătate s-a deteriorat, astfel încât a fost necesar să fac și o intervenție pe cord cu montarea a trei stenturi în luna martie 2025, atașez biletul de ieșire din spital.

Abia în ultima lună, ca urmare a tratamentului medicamentos și a îngrijirilor permanente am reușit să fiu mobil și să mă pot deplasa, ca atare, vom face demersurile necesare de intrare în legalitate într-un termen rezonabil.

Față de cele de mai sus, solicităm admiterea cererii noastre conform celor arătate.

Anexam:

- imputernicire avocatală;
- Procesul verbal de constatare a unei stări de fapt din data de 21.10.2025 întocmit de dl executor Vinț Adrian Cosmin cu planșe foto relevante
- Certificat de încadrare în grad de handicap grav cu asistent personal nr. 1740/05.05.2023
- Scrisoare medicală din decembrie 2024 eliberată de Amethyst
- Bilet de ieșire cardiologie 08.03.2025

Cu respect,
MOCEAN IOAN și MOCEAN NICOLETA
prin ay. R. Ady Herteg





Camera Executorilor Judecatoresti de pe Langa Curtea de Apel Cluj
BIROUL EXECUTORULUI JUDECATOARESC
VINT ADRIAN COSMIN

Cluj Napoca, Calea Dorobanților nr.6, ap.4, et.1, jud. Cluj, tel./fax 0264430730, mobil 0747752997
CIF RO 30012864, cont deschis la Libra Internet Bank RO85BREL0002000691230100
e-mail: executor@bei-vint.eu; vint_adrian@yahoo.com

Dosar nr 204/2025

Proces – Verbal de Constatare
a unei stari de fapt,

Subsemnatul VINT Adrian Cosmin, Executor judecătoresc, în cadrul B.E.J. Vint Adrian Cosmin, cu sediul în Cluj Napoca, Calea Dorobanților, nr. 6, ap.4, et. 1, jud. Cluj, având în vedere cererea din data de 21.10.2025 formulată de MOCEAN Ioan, cu domiciliul în Municipiul Cluj Napoca, str. Horea nr. 96-106, ap. 67, județul Cluj,, MOCEAN Nicoleta, cu domiciliul în Municipiul Cluj Napoca, str. Horea nr. 96-106, ap. 67, județul Cluj, prin care a solicitat prezenta executorului judecătoresc în data de 21.10.2025, orele 12, la imobilul situat în Comuna Apahida, Sat Campenesti, locul numit "livada", jud. Cluj, în vederea constatării de urgență a unei stări de fapt, urmare a Contractului de concesiune nr. 3290/31.01.2024; Contractului de concesiune nr. 3291/31.01.2024; Contractului de concesiune nr. 3292/31.01.2024. Astăzi, 21.10.2025, orele 12, însoțit de MOCEAN IOAN, ne-am deplasat în Comuna Apahida, Sat Campenesti, locul numit "livada", jud. Cluj, unde am găsit prezente următoarele persoane:

1.
2.
3.

Constat,

Conf. Disp. Art. 365 C. Pr. Civilă următoarele:

Parcela nr. 248 are / nu are edificate construcții pe suprafața ei, conform fotografie atasată prezentului proces-verbal

este conștient că pe parcele 248, 249, 250 și 251 au fost edificate construcții pe suprafața ei, astfel că parcele 248, 249, 250 și 251 sunt folosite în scopul agriculturii și nu au fost folosite în scopul construcțiilor.

Parcela nr. 249 are / nu are edificate construcții pe suprafața ei, conform fotografie atasată prezentului proces verbal

este conștient că pe parcele 248, 249, 250 și 251 au fost edificate construcții pe suprafața ei, astfel că parcele 248, 249, 250 și 251 sunt folosite în scopul agriculturii și nu au fost folosite în scopul construcțiilor.

Parcela nr. 250 are / nu are edificate construcții pe suprafața ei, conform fotografie atasată prezentului proces verbal

este conștient că pe parcele 248, 249, 250 și 251 au fost edificate construcții pe suprafața ei, astfel că parcele 248, 249, 250 și 251 sunt folosite în scopul agriculturii și nu au fost folosite în scopul construcțiilor.

Parcela nr. 251 are / nu are edificate construcții pe suprafața ei, conform fotografie atasată prezentului proces verbal

este conștient că pe parcele 248, 249, 250 și 251 au fost edificate construcții pe suprafața ei, astfel că parcele 248, 249, 250 și 251 sunt folosite în scopul agriculturii și nu au fost folosite în scopul construcțiilor.

Astfel, în conformitate cu dispozițiile art. 679 Cod Procedură Civilă, am încheiat prezentul proces verbal în 2 (doi) exemplare, un exemplar fiind predat creditorului, iar unul s-a depus la dosarul nr. 204/2025.

Participanți:

Mocean Ioan,

Mocean Nicoleta,

Executor judecătoresc,
VINT Adrian Cosmin













solicitare pentru sedinta de Consiliu Local din 23 oct2
Yahoo/Trimis

•
Radu Herteg

From:office_av_radu@yahoo.com

To:apahida_cj@primaria-apahida.ro

Miercuri, 22 oct., ora 17:21

Buna ziua, am inteles ca la data de 23.10.2025 are loc sedinta Consiliului Local al Comunei Apahida si ca pe ordinea de zi sunt vizate și situatia anumitor contracte de concesiune. Am rugamintea de a depune spre stiinta dnei. Primar Belce Cristina si a consilierilor locali notificarea din atasament si actele anexe acesteia, notificare prin care se solicita prelungirea termenului de intrare in legalitate si obtinerea unei autorizatii de construire pentru imobilele ce fac obiectul contractelor de concesiune nr.3290, 3291 si 3292 incheiate in data de 31.01.2024 și care au ca beneficiari ai concesiunii pe dl Mocean Ioan si dna Mocean Nicoleta. Solicitarea de prelungire a termenului de intrare in legalitate si obtinere a autorizatiilor de construire are in vedere starea de sanatate precara a dlui Mocean Ioan de dupa semnarea contractelor de concesiune, stare medicala dovedita cu acte.

Avem rugamintea de a acorda un termen rezonabil și fezabil raportat la timpul necesar al circulatiei actelor si luarii deciziilor la nivelul Primariei Apahida, iar in termenul legal pe care il veti stabili, se vor face demersurile legale de obtinere a autorizatiilor de construire. Contractele de concesiune sunt cu plata redeventei la zi.

Cu speranta că solicitarea fam. Mocean va primi avizul dvs favorabil va multumesc anticipat, cu respect, av. RAdu Herteg in reprezentarea intereselor dnei Mocean Nicoleta si a dlui Mocean Ioan.

[Download all attachments as a zip file](#)

o

notificare prelungire termen intrare in legalitate si imputernicire avocatiala.pdf

736.7 kB

○

acte anexe notificare Mocean catre CL Apahida si dna Primar.pdf

4.2 MB

○

planse foto relevante fam Mocean.pdf

CONSILIUL LOCAL AL MUNICIPIULUI CLUJ-NAPOCA
DIRECTIA DE ASISTENTA SOCIALA SI MEDICALA
Nr. 402457 / 20.03.2023

ANCHETA SOCIALA

Data evaluarii 20.03.2023

Scopul efectuării anchetei sociale este stabilirea statutului și a contextului social în care persoana trăiește.

I. PERSOANA EVALUATA

Numele MOCEAN prenumele IOAN
Adresa: str. Horea nr. 106 sc. - ap. 67 localitatea Cluj-Napoca
telefon 0740/280.887, Faptic, Str. Constantin, nr. 12, ap. 8
Profesia - inginer ocupatia - fara ocupatie
Studii: fara; primare; gimnaziale; medii; superioare

C.N./C.P./B.I./C.I.: seria 07 nr. 445709, eliberat de Județul Cluj-Napoca la data 22.05.2019
valabilitatea: 20.03.2029
CNP: 116903101160451
SAALLZZNNNC

Certificat de încadrare în grad de handicap (anterior) nr. 2422 din 17.05.2022 gradul cu a.p.
handicapului , valabilitatea certificatului: data de revizuire 20.04.2023

Starea civilă: necăsătorit; căsătorit; văduv de la data ; divorțat de la data ;
despărțit în fapt; altele: ,

Copii: (da) nu (daca da, completați tabelul de mai jos):

Numele	Prenumele	CNP	Adresa	Telefonul
Noreu		- 13 ani	Str. Constantin, nr. 12, ap. 8	
Noreu		- 29 ani	Str. Nechiciu, nr. 33	
2	2	2	2	2

Medic familie/curant DR. Micaela Ciurciu, adresa Str. Mureș nr. 2-5, telefonul Cluj-Napoca

II. REPREZENTANT LEGAL / PERSOANA DE CONTACT

Numele MOCEAN prenumele Nicoleta Calitatea: sot/sotie; fiu/fica; ruda,
relatia de rudenie ; alte persoane
varsta 39 ani adresa Str. Constantin, nr. 12, ap. 8, telefon 0740/280.887

1. AUTONOMIA SI STATUTUL FUNCTIONAL AL PERSOANEI ACTIVITATI ZILNICE

Igiena corporala - 1. nu necesita ajutor

2. necesita ingrijire/ajutor partial din partea altei persoane

3. necesita ingrijire/ajutor integral - dependenta totala

Imbracat/Dezbracat - 1. autonoma

2. dependenta partial de o alta persoana

3. dependenta integral de o alta persoana

Servire si hranire 1 singura

COMISIA DE EVALUARE A PERSOANELOR ADULTE CU HANDICAP

CERTIFICAT
de încadrare în grad de handicap

Comisia de evaluare a persoanelor cu handicap pentru adulti, constituita în temeiul Legii nr. 448/2006, privind protecția și promovarea drepturilor persoanelor cu handicap, republicată, cu modificările și completările ulterioare, evaluând dosarul și propunerea serviciului de evaluare complexă a persoanelor cu handicap privind pe domnul MOCEAN IOAN fiul lui și al/ă . C.N.P. 1690320124045, născut la data de 20/03/1969 în localitatea Gherla, având domiciliul în CLUJ-NAPOCA, str. HOREA nr. 96-106, sc. B, et. 1, ap. 67, act identitate CI, seria CJ nr. 415105, stabilește următoarele:

I. Se încadrează în gradul de handicap:

-ușor

-mediu

-accentuat

-grav

☒ - grav cu asistent personal

II. Nu se încadrează în grad de handicap

MOTIVAREA RESPINGERII CERERII:

III. DATA dobândirii handicapului : -, documentul

IV. Valabilitate:

☒ - permanentă

V. Termen de revizuire: NEREVIZUIBIL Documentație revizuire:

Certificatul poate fi contestat de titular, în termen de 30 de zile calendaristice de la comunicare, la Tribunalul Cluj, potrivit Legii contenciosului administrativ nr. 554/2004, cu modificările și completările ulterioare.

Titularul prezentului certificat beneficiază de toate drepturile și accesibilitățile prevăzute de Legea nr. 448/2006, republicată, cu modificările și completările ulterioare, corespunzător gradului de handicap stabilit.

Certificatul obligă toate persoanele și autoritățile la respectarea lui în concordanță cu prevederile legislației în vigoare.

Persoana cu handicap are obligația să aducă la cunoștința D.G.A.S.P.C., în termen de 48 ore de la luarea la cunoștință, orice modificare cu privire la gradul de handicap, domiciliu sau reședință, starea materială și alte situații de natură să modifice acordarea drepturilor prevăzute de lege.

Președinte,
medic specialist Arion George Mircea
Secretar,
asistent social Ban Sarolta

Membrii:
medic specialist Hurani Manuela
reprezentant ONG Kulesar Evelin-Adel
psiholog Tirica Corina-Loredana
asistent social Szanto Anna-Maria

SecSoft D-SMART
Certificat de încadrare în grad de handicap

COMISIA DE EVALUARE A PERSOANELOR ADULTE CU HANDICAP

PROGRAM INDIVIDUAL
de reabilitare si integrare sociala

Numele Marean prenumele Ioan, CNP 1690320124045

I. ACTIUNI MEDICALE

tratament medicamentos indicat
dispensarizare la oncologie

II. ACTIVITATI EDUCATIONALE/PROFESIONALE

Nu este cazul.

Nu este cazul.

III. ACTIVITATI/SERVICII SOCIALE

oferirea de informatii pt.beneficiari
asigurarea respectarii drepturilor persoanelor cu handicap
asigurarea unui climat socio-afectiv securizant de catre familie

IV. DATA DE REVIZUIRE NEREVIZUIBIL

Presedinte,
medic specialist Arion George Mircea
Secretar,
asistent social Ban Sarolta

Membrii:
medic specialist Huran Manuela
reprezentant ONG Kulesar Evelin-Adela
asistent social Szanto Anna-Maria
psiholog Tirica Corina-Loredana



8 NOIEMBRIE

ORA 13:00



Adresa: Strada Progresului nr. 56, Baia Mare

Tel.: 0261.716.459 | 0740.231.559

www.vitreum.ro

Raport medical

Data consultatie	22-10-2024							
Date pacient	Nume: MOCEAN IOAN , CNP:1690320124045 Varsta:55 ani, Telefon: 0740121063 , Localitate: CLUJ NAPOCA Judet:SATU MARE							
Medic consultant	Dr. Adriana Chicu							
Istoricul bolii actuale	2012 CARCINOM GL LACRIMALA - MALIGNA 2021, RECIDIVANTA DUPA 2 ANI DE RADIOTERAPIE , 2019 IARASI RADIOTERAPIE BLEFAROPLASTIE 2021 PENTRU O PTOZA PALPEBRALA SECUNDARA RADIOTERAPIEI , IN URMA BLEFAROPLASTIEI PACIENTUL FACE UN ULCER CORNEEAN SI SE DECIDA BLEFARORAFIE TIMP DE 1 AN DE ZILE OD OPERAT DE CATARACTA IN URMA CU 3 ANI							
Ochi	Drept				Stang			
Refractie noua		sf	cyl	ax	sf	cyl	ax	dp
		+0.75	-0.50	138	PROTEZA	OCULARA		
AV fara corectie	1				FPL PROTEZA OCULARA			
AV testata cu corectie distanta	1 FC				N.C			
TIO NCT/lcare	11 mmHg				PROTEZA mmHg			
Pol anterior	OD: CONJUNCTIVA ROZ-PALA CURATA, CORNEE TRANSPARENTE LUCIOASA, PSEUDOFK MULTIFOCAL IN POZITIE BINE CENTRAT OS: PLEOAPE IN POZITIE , PROTEZA IN POZITIE, SECRETII MUCOASE							
Pol posterior	FO-OD: PAPILA PLANA VITALA CONTUR BINE DEFINIT FARA EXCAVATIE PAPILARA, MACULA CU REFLEX ASPECT OMOGEN, RETINA ATASATA FO-OS: NU SE POATE VIZUALIZA							
Diagnostic								
OD: PSEUDOFK - multifocal OS: PTOZA PALPEBRALA - operata, BLEFAROPLASTIE, RETRACTIE PLEOAPA SUPERIOARA OS: STARE POST CARCINOM GLANDA LACRIMALA - TRATATA RADIOTERAPEUTIC, RECIDIVANTA OS: STARE POST MEMBRANA AMNIOTICA SI BLEFARORAFIE								
Tratament	OS: SEPTOZINC Administrare: 3X1/ZI SI LA NEVOIE A LA LONG							
Recomandari	CONTINUA TRATAMENT CONFORM RCP OS BLEFARORAFIE + BROWPEXY							

Mi a fost explicat si am inteles toate cele
22.10.2024 consimtamant mai sus.

Dr. Adriana Chicu

Dr. Adriana Chicu
medic specialist
Co.

Prescriptie Medicamente

MOCEAN IOAN , Varsta: 55 ani, masc.

Adresa: STR. HOREA NR. 96-106 SC. B ET 1 AP. 67, Localitate: CLUJ NAPOCA, Judet: SATU MARE

Diagnostic:

OD: PSEUDOFK; OS: PTOZA PALPEBRALA ; STARE POST CARCINOM GLANDA LACRIMALA;
STARE POST MEMBRANA AMNIOTICA SI BLEFARORAFIE;

RP 1 / SEPTOZINC

OS - Administrare: 3X1/ZI si la nevoie a la long

22.10.2024

Dr. Adriana Chicu
Medic Oftalmolog
CNP 123456789
Cluj Napoca

BILET DE IESIRE/SCRISOARE MEDICALA

NUME: MOCEAN PRENUME: IOAN
VARSTA: 55 ANI
DOMICILIU: CLUJ NAPOCA, SATU MARE
CNP: 1690320124045
TELEFON: 0740121063

EXAMEN OFTALMOLOGIC PREOPERATOR:

DIAGNOSTIC: OD: PSEUDOFAKMULTIFOCAL

OS: PTOZA PALPEBRALA OPERATA, BLEFAROPLASTIE, RETRACTIE PLEOAPA SUPERIOARA STARE
POST CARCINOM GLANDA LACRIMALATRATATA RADIOTERAPEUTIC, RECIDIVANTA STARE POST MEMBRANA
AMNIOTICA SI BLEFARORAFIE

VOD: 1 FC CC CC; 1 FC FC;

VOS: N.C CC CC; FPL PROTEZA OCULARA FC FC;

PIO - OD: 11 mmHG; OS: PROTEZA mmHg;

INTERVENTIE CHIRURGICALA AMBULATORIE Data: 08.11.2024 OCHI: OS

OS: DISECTIA PLEOAPELOR PE LINIA INTER MARGINALA IN LAMELA ANTERIOARA SI CEA POSTERIOARA SI RAFIA
FANTEI PALPEBRALE UNGHI EXTERN CU FIR DE SUTURA ABSORBABIL 6.0 PE LAMELA POSTERIOARA SI 4 FIRE DE
SUTURA 5.0 NONABSORBABIL PE LAMELA ANTERIOARA;

PRIMA ZI POSTOPERATOR:

RECOMANDARI:

1. Tratament:

BETABIOPTAL UNG. OFT. - 4 x1 aplic/zi 10 ZILE OS
SEPTOZINC - 3X1/ZI si la nevoie a la long OS

2. Control a 2-a si a 45-a zi postoperator.

3. Evitati frecatul la ochi, expunerea la radiatiile UV timp de 2 luni.

4. Evitati inotul in piscina sau apa de mare 1 luna.

5. In cazul tamponamentului cu gaz sau aer, a se evita calatoriile cu avionul.

6. OD: TRATAMENT CONFORM RP CONTROL PESTE 1 LUNA ;

DATA: 08.11.2024

MEDIC
Dr. Chicu Adriana

Mi-a fost explicat si am
inteles toate cele consemnate mai sus.





Reteta Postoperatorie

IOAN MOCEAN , , 55 ani , masc.

Adresa: 0

Nr. Fisa(reg. cons. foaie obs.):

Ochi operat: OS

Diagnostic:

OD: PSEUDOFKMULTIFOCAL; OS: PTOZA PALPEBRALA OPERATA, BLEFAROPLASTIE, RETRACTIE PLEOAPA SUPERIOARA; STARE POST CARCINOM GLANDA LACRIMALATRATATA RADIOTERAPEUTIC, RECIDIVANTA; STARE POST MEMBRANA AMNIOTICA SI BLEFARORAFIE;

RP 1 / SEPTOZINC - OS

Administrare: 3X1/ZI si la nevoie a la long

Data:

08.11.2024

Semnatura si parafa medicului:

Dr.Adriana Chicu

Dr. Chicu Adriana
medic specialisti oftalmologie
Cod B42768



Vitreum
CENTRUL MEDICAL OFTALMOLOGIC

Mi-a fost explicat si am inteles toate cele consumate
mai jos. Mocean Ioan
Mocean Nicoleta

Adresa: Strada Progresului nr. 56, Baia Mare

Tel.: 0261.716.459 | 0740.231.559

www.vitreum.ro

28 Martie 2024
ORA 13:30

Raport medical

Data consultatie	09-12-2024						
Date pacient	Nume: MOCEAN IOAN , CNP:1690320124045 Varsta:55 ani, Telefon: 0740121063 , Localitate: CLUJ NAPOCA Judet:SATU MARE						
Medic consultant	Dr. Adriana Chicu						
Simptome	PACIENTUL SE PREZINTA IN CADRUL CLINICII VITREUM PENTRU CONTROL POST BLEFARORAFIE OCHI STANG						
Istoricul bolii actuale	2012 CARCINOM GL LACRIMALA - MALIGNA 2021, RECIDIVANTA DUPA 2 ANI DE RADIOTERAPIE , 2019 IARASI RADIOTERAPIE BLEFAROPLASTIE 2021 PENTRU O PTOZA PALPEBRALA SECUNDARA RADIOTERAPIEI , IN URMA BLEFAROPLASTIEI PACIENTUL FACE UN ULCER CORNEEAN SI SE DECIDA BLEFARORAFIE TIMP DE 1 AN DE ZILE OD OPERAT DE CATARACTA IN URMA CU 3 ANI						
Ochi	Drept		Stang				
AV veche ochelari distanta	1						
Refractie noua	sf	-cyl	ax	sf	cyl	ax	dp
	+1.75	-0.50	138	PROTE ZA			
AV fara corectie	1		PROTEZA OCULARA				
AV testata cu corectie distanta	F.C						
TIO NCT/lcare	12 mmHg		mmHg				
Pol anterior	OD: CONJUNCTIVA ROZ-PALA CURATA, CORNEE TRANSPARENTE LUCIOASA, PSEUDOFK MULTIFOCAL IN POZITIE BINE CENTRAT CONTROL POST OPERATOR 1 LUNA:OS FANTA PALPEBRALA USOR DESCHISA IN SPECIAL UNGHIUL EXTERN, SE SUPERIMA FIRELE RESTANTE, PTOTEZA IN POZITIE						
Pol posterior	FO-OD: PAPILA PLANA VITALA CONTUR BINE DEFINIT FARA EXCAVATIE PAPILARA, MACULA CU REFLEX ASPECT OMOGEN, RETINA ATASATA FO-OS: NU SE POATE VIZUALIZA						
Diagnostic							
OD: PSEUDOFK - multifocal OS: PTOZA PALPEBRALA - operata, BLEFAROPLASTIE, RETRACTIE PLEOAPA SUPERIOARA OS: STARE POST CARCINOM GLANDULA LACRIMALA - TRATATA RADIOTERAPEUTIC, RECIDIVANTA OS: STARE POST BLEFARORAFIEI							
Tratament	OS: SEPTOZINC Administrare: 3X1/ZI SI LA NEVOIE A LA LONG						
Recomandari	TRATAMENT CONFORM RECOMANDARILOR CONTROL PESTE 3 LUNI IN VEDEREA RECONSTRUCTIEI FORNEX INFERIOR CU FIXATIE CANT EXTERN						

Prescriptie Medicamente

MOCEAN IOAN , Varsta: 55 ani, masc.

Adresa: STR. HOREA NR. 96-106 SC. B ET 1 AP. 67, Localitate: CLUJ NAPOCA, Judet: SATU MARE

Diagnostic:

OD: PSEUDOFK; OS: PTOZA PALPEBRALA ; STARE POST CARCINOM GLANDA LACRIMALA;
STARE POST BLEFARORAFIEI;

RP 1 / SEPTOZINC

OS - Administrare: 3X1/ZI si la nevoie a la long

09.12.2024

Dr. Adriana Chlcu
Cod B42763
medic specialist oftalmolog
Dr. Chlcu, Adriana



Amethyst

SUPORT, CONSILIERE PERSONALĂ, RADIOTERAPIE



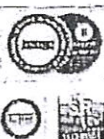

Str. Răzoare, nr. 486 G. Florești, Cluj
Telefon: 0372693518
021 9368
office.cluj@amethyst-radiotherapy.ro
www.amethyst-radiotherapy.com

Prof. Dr. KACSÓ Gabriel
Medic Primar Radioterapie și
Medic Primar Oncologie
Medicinală

Dr. ZAHU Renata
Medic Primar Radioterapie

Dr. HOPIRTEAN Claudiu
Lucian
Medic Primar Radioterapie

Dr. IACOB Alexandru
Medic Specialist Radioterapie

Dr. URIAN Daniela
Medic Primar Radioterapie

Dr. POPESCU Theodor
Medic Specialist Radioterapie

Dr. BODALE Carmen
Medic Primar Oncologie
Medicinală

Dr. MANOLESCU Vlad
Medic Primar Oncologie
Medicinală

Dr. UNGUREANU Andrei
Medic Primar Oncologie
Medicinală

Dr. PAIYIKISS Emoke
Ivona
Medic Specialist Oncologie
Medicinală

Dr. POPITA Vasile
Medic Primar Radiologie și
Imagistica Medicinală

Dr. POP Radu Calin
Medic Primar Radiologie și
Imagistica Medicinală

Dr. IEROVICI Andrei
Medic Primar Radiologie și
Imagistica Medicinală

Dr. DIUMA Denel
Medic Radiologie și
Imagistica Medicinală

Dr. MATIES Irina Ioana
Medic primar MF, Nutriționist

Patolog HEIEA Oana

Furnizor: SC. RADIOTHERAPY CENTER CLUJ SRL
Contract/convenție nr. 298/2023
Secția: Oncologie Medicinală

Medic: Dr. Vlad Manolescu
CAS-CJ
Nr. FSZ / Nr. Reg.: 6360

Consultatie Ambulator

Scrisoare medicala

Stimate(a) coleg(a), va informam ca Ioan Mocean, născut la data de 20.03.1969, CNP/cod unic de asigurare 1690320124045, a fost consultat în serviciul nostru la data de 18.12.2024 nr. din Registrul de consultatii 6360

Motivul prezentații: Tratament

Pacient diagnosticat cu afecțiune oncologică DA x / NU _

Diagnosticul și codul de diagnostic:

- 118: Alte tumori maligne ale pielii
- Carcinom adenoid chistic de glanda lacrimală canthus ext. OS. Operat. R2. SRS (2013) Recidiva canthus extern (2017). Re-excizie. SBRT Acibadem. Recidiva locală. RT cu particule grele (Heidelberg). Det sec pulm. CHT pal 4 c. Progresie MRI. Terapie moleculară - tinită cu Axitinib cu răspuns imagistic și beneficiu clinic minim

Anamneza

- Antecedente personale

- HTA Noliiprel

- Istoricul bolii

- 1 ian 2013 Neurochirurgie Cluj Carcinom adenoid chistic glanda lacrimală stg. Op. MRI martie 2013 rest tumoral de 5 mm, apropiat de meninge. 10 apr - 16 apr 2013 Cyberknife 30 Gy (EQD2 40 Gy) în 5 fracții.
- 15 martie 2017 Recidiva canthus extern OS. Re-excizie. Ex HP piesa op: Dimensiunile piesei 3,6/2,3/0,7 cm. Tumora de 2,7/2,1 la secționarea piesei. Alte 5 fragmente care împreună au 11/10,4 cm. Micro: Carcinom adenoid chistic, în toate fragmentele, nu pot fi apreciate MR.
- 22 nov 2016 RMN craniu: Recidiva tumorală precantala stg de cca 16 mm, (Dr Popita)
- 31 ian 2013 Ex HP: Carcinom adenoid chistic de glanda lacrimală.
- 12 oct 2012 Tu de 18/12/22 mm, AP/LL/CC la niv unghiului extern al orbitei stg.
- martie 2017 PET-CT recidiva tumorală 20 mm SUV max 11,48, unghi ext orbita stg.
- 11 apr 2017 Fara semne de tum orbita OS. Fara ADP palpabile cervicale.
- 2017 Acibadem: reintervenție și reiradiere SBRT 25 Gy/5 fr
- 2019- Evoluție locală- Reiradiere în Heidelberg cu particule grele
- 2019- Det sec pulmonară în observație până în oct 2020
- oct 2020 Medisprof- Chimioterapie 4 c Cisplatin +Navelbin, după 4 c BS și s-a oprit chimioterapie
- 16/12/2021 RMN cerebral; aspect în evoluție local cu îngosare meningeală adiacentă leziunii comparativ cu rmn din 5/1/2021
- 21/12/2021 CT: Formtațiune tumorală cu densitate tisulară iodoofilă atârșată peretelui extern al orbitei stângi. Leziunea nu prezintă plan de clivaj față de globul ocular, în posterior se extinde până la apexul orbitei, înglobând nervul optic. Nodul iodoofil frontal stânga aprox 20 mm cu atașament meningeal și edem perilezional. Meningele atașate aripii mare a sfenoidului



Amethyst

SUȚORȚ, CONSILIERE PERSONALĂ, RADIOTERAPIE



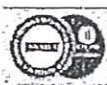

Str. Râzoara, nr. 486 G, Florești, Cluj
Telefon: 0372693518

021 9368

office.cluj@amethyst-radiotherapy.ro
www.amethyst-radiotherapy.com

În stanga reacționat, lădofil aparent în continuitate cu masa tumorală orbitară. Fără adenopatii cervicale semnificative dimensionale. Multiple leziuni nodulare în parenchimul pulmonar, bilateral cu dimensiuni până la 25 mm - în discreta evoluție față de examinarea precedentă efectuată în alt serviciu 21.04.2021. Ficat steatozic cu multiple formațiuni nodulare hipodense; Infracentimetrice. Pancreas, splina, rinichi stâng aspect CT normal. Chist parapiellic renal dreapta 50 mm diametru. Concluzii: Tu orbita stângă - recidivă. Det. sec. meningocerebrale. Det. sec. pulmonare. Leziuni hepatice cu aspect "chistic like" - staționare față de examinarea din 21.04.2021 efectuată în alt serviciu.

- Clinic: fără simptome pulmonare, local - blefaroragie, fără durere locală, IP=07
- 28/12/2021 Discuție variante - Levantinib vs Axitinib vs Sorafenib. fără Rambursare, fără înregistrare ANM / EMEA. (18 luni vs 11 luni vs 10,8 luni) studii faza IIB.
- 10/3/2022 MRI craniu + scv - comparativ cu 16.XII.2021 - leziunile descrise apar în evoluție dimensională; edem perilezional la nivelul leziunii frontale cu atașament meningeal
- 19/8/2022 Pacientul se prezintă în vederea monitorizării complexe. Clinic staționar. . .
Hotărâre judecătorească pentru impunere Axitinib. Se efectuează CT IAP + cap + s civ - La nivelul peretelui lateral al orbitei stângi este prezentă o leziune cu priza de contrast, fără plan de clivaj față de globul ocular. Leziunea se extinde posterior până la apexul orbital, înglobând nervul optic. Frontal stâng este prezentă o priza de contrast meningeală cu diametrul de aprox 20mm cu edem perilezional. Fără adenopatii cervicale semnificative dimensionale. Multiple leziuni nodulare în parenchimul pulmonar, bilateral cu dimensiuni de până la 21mm. Ficat steatozic cu multiple formațiuni nodulare hipodense, infracentimetrice. Pancreas, splina, rinichi stâng aspect CT normal. Chist parapiellic renal dreapta 50 mm diametru. Concluzii: Tu orbita stângă. Det. sec. meningocerebrale. Det. sec. pulmonare cu aspect redus dimensional fără de examinarea anterioară,
- mai 2022 - Start Axitinib
- 07.12.2022 CT Diagnostic: La nivelul peretelui lateral al orbitei stângi este prezentă o leziune cu priza de contrast, fără plan de clivaj față de globul ocular. Leziunea se extinde posterior până la apexul orbital, înglobând nervul optic. Frontal stâng este prezentă o priza de contrast meningeală cu diametrul de aprox 20mm cu edem perilezional. Fără adenopatii cervicale semnificative dimensionale. Multiple leziuni nodulare în parenchimul pulmonar, bilateral cu dimensiuni de până la 21mm. Ficat steatozic cu multiple formațiuni nodulare hipodense, infracentimetrice. Pancreas, splina, rinichi stâng aspect CT normal. Chist parapiellic renal dreapta 50 mm diametru. Concluzii: Tu orbita stângă. Det. sec. meningocerebrale. Det. sec. pulmonare. Leziuni hepatice cu aspect chistic like. Aspect CT staționar față de examinarea din data de 19.08.2022. Dr Popita Vasile Eliberat 08.12.2022
- 29/3/2023 - RMN cerebral + scv (la 4 luni de la DEbut Axitinib) - aspect în remisie față de examinarea din 10/3/2023 - atât edemul cât și leziunea meningocerebrală
- 30/8/2024 BT MRI craniocerebral + s civ - remisie semnificativă în dinamică.

- Factori de risc

Examen clinic

- general

- local

Examen laborator

- cu valori normale

- cu valori patologice

Examen paraclinice

EKG - Nu a efectuat

ECO - Nu a efectuat



Amethyst

SUPORT, CONSILIERE PERSONALĂ, RADIOTERAPIE.



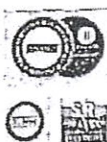

Str. Răzoare, nr. 486 G, Florești, Cluj

Telefon: 0372683518

021 9368

office.cluj@amethyst-radiotherapy.ro

www.amethyst-radiotherapy.com

Rx - Nu a efectuat

Altele

Tratament efectuat

- analiză atasată. Continuă Axitinib Clinic stabil
- 04.04.2023 CT Diagnostic: Comparativ cu examinarea din 07.12.2022 se constată: La nivel pulmonar bilateral se regăsesc leziunile nodulare cu dimensiuni de până la 26mm, cu aspect CT stabil. - Fără colecție pleurală. Fără semne CT de pneumotorace. - La nivel mediastinal se evidențiază câteva imagini de limfonoduli cu dimensiuni infracentimetrice. - Ficat cu aspect steatozic, cu câteva formări chistice cu aspect CT stabil. - Pancreas, splină, rinichi (chist cortical drept), glande suprarenale fără leziuni focale. - Vezică urinară în semirepleție. - La nivel lombo-aortic există câteva imagini de limfonoduli cu dimensiuni infracentimetrice. - Fără colecție peritoneală. - Fără leziuni osteolitice la nivelul segmentului investigat. Fără semne CT de compresie medulară. Concluzii: Det. sec. pulmonare cu aspect CT relativ stabil. Fără leziuni suspecte pentru determinanți secundare la nivelul organelor parenchimatoase abdominale. Dr. Radu Calin Pop 04.04.2023
- De la ultima evaluare (4/4/2023) → prezent pacientul a urmat tratament cu Axitinib cu menținerea beneficiului clinic rămas asimptomatic pulmonar și stabil la nivel orbital. Urmează a fi reevaluat în sept 2023.
- 11/9/2023 Monit cu investigații afra înaltă performanță.
- 5/10/2023 BT MRI + RP Axitinib/ Inlyta
- 9/11/2023 continuă Axitinib (profil de toxicitate favorabil), toleranță bună, aspect controlat leziunilor pulmonare, aspectul controlat la nivel cranian cu răspuns. Carcinomul adenoid chistic se caracterizează prin chimioresistență (demonstrată și de absența răspunsului imagistic semnificativ la chimioterapia anterioară efectuată în oct 2020 - ian 2021). Protocolurile în vigoare recomandă pasaj la inhibitori de tirozinikinază (Axitinib) după chimioterapie. Nu se justifică încercarea unei alte linii de chimioterapie. Prin localizarea și histologia rară, pacientul nu poate beneficia de înrolare în studiu clinic experimental. Întreruperea tratamentului sistemic la momentul actual poate destabiliza boala în sensul unei progresii ceea ce ar însemna epuizarea liniilor de tratament disponibile. Recomand continuarea Axitinib (debutat în mai 2022) până la pierderea beneficiului clinic, conform protocolurilor oncologice (NCCN) → rp Axitinib în 9/11/2023
- 19/10/2023 RMN cerebral + s.civ - aspect în remisie față de RMN-uri din 2022 → deci păstrarea beneficiului tratamentului
- 22/2/2024 MRI cerebral + sciv
- 23.02.2024 CT Diagnostic: Comparativ cu examinarea din 12.09.2023 se constată: La nivel pulmonar bilateral se regăsesc leziunile nodulare și micronodulare nemodificate semnificativ numeric și dimensional (dim. maximă 30 mm lingular superior perihilar). - Fără colecție pleurală. Fără semne CT de pneumotorace. - Banda fibroatelectatică lingular inferior. - La nivel mediastinal se evidențiază câteva imagini de limfonoduli cu dimensiuni infracentimetrice - staționare; adenopatie la nivelul apexului axilei dr cu ax scurt 12 mm - staționar. Ficat cu aspect steatozic cu multiple leziuni chistice cu dimensiuni de până la 10 mm segment VIII - probabil chiste biliare. - Colecist fără imagini de calculi detectabili CT; fără dilatare de cal biliare intra sau extrahepatice. - Pancreas, splină, rinichi (chist cortical simplu drept de 50 mm); glande suprarenale fără leziuni focale pe examinarea CT nativă. - Vezică urinară în semirepleție fără modificări de conținut sau parietale. - La nivel lombo-aortic există câteva imagini de limfonoduli cu dimensiuni infracentimetrice. - Fără colecție peritoneală sau adenopatii semnificative dimensionale. - Fără leziuni suspecte CT la nivelul segmentului investigat. Fără semne CT de compresie medulară. Concluzii: Det. sec. pulmonare nemodificate semnificativ comparativ cu examinarea precedentă: aspect de boală staționară. Fără alte modificări nou aparute.
- 30/8/2024 BT MRI cranio-cerebral + s.civ
- 02.09.2024 CT Diagnostic: Comparativ cu examinarea din 23.02.2024 se constată: La nivel pulmonar bilateral se regăsesc leziunile nodulare cu dimensiuni de până la 32mm nemodificate semnificativ numeric și dimensional. - Fără colecție pleurală. Fără semne CT



Amethyst

SUPOORT, CONSILIERE PERSONALĂ, RADIOTERAPIE



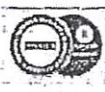

Str. Războare, nr. 486 G, Florești, Cluj
 Telefon: 0372693518
 021 9368
 office.cluj@amethyst-radioterapy.ro
 www.amethyst-radioterapy.com

de pneumotorace. - La nivel mediastinal se evidențiază câteva imagini de limfonoduli cu dimensiuni înfracăntimetrice. - Ficat cu aspect steatozic. Leziuni nodulare multiple cu densitate fluidă, înfracăntimetrice în parenchimul hepatic. - Pancreas, splină, rinichi (chist cortical drept), glande suprarenale fără leziuni focale. - La nivel lombo-aortic există câteva imagini de limfonoduli cu dimensiuni înfracăntimetrice. - Fără colecții peritoneale. - Fără leziuni osoase în sens tumoral la nivelul segmentului investigat. Fără semne CT de compresie medulară. Concluzii: Leziuni nodulare pulmonare suspecte de sec în context clinic. Steatoza hepatică. Leziuni hepatice cu aspect "chistic ilke" - chiste biliare.

- 21/10/2024 continuă tratamentul cu TKI. Se verifică analizele - având în vedere beneficiul clinic continuă tratamentul.

Alte informații referitoare la starea de sănătate a asiguratului

Tratament recomandat

1. SE MENTINE INDICATIA DE CONTINUARE AXITINIB (profil de toxicitate favorabil), toleranță bună, aspect controlat leziunilor pulmonare, aspectul controlat la nivel cranian cu răspuns. Carcinomul adenoid chistic se caracterizează prin chimioresistență (demonstrată și de absența răspunsului imagistic semnificativ la chimioterapia anterioară efectuată în oct 2020-ian 2021). Protocoalele în vigoare recomandă pasaj la inhibitori de tirozină (Axitinib) după chimioterapie. Nu se justifică încercarea unei alte linii de chimioterapie. Prin localizarea și histologia rară, pacientul nu poate beneficia de înrolare în studiu clinic experimental. Întreruperea tratamentului sistemic la momentul actual poate destabiliza boala în sensul unei progresii ceea ce ar însemna epuizarea liniilor de tratament disponibile. Recomand continuarea Axitinib (debutat în mai 2022) până la apariția pierderii beneficiului clinic, conform protocoalelor oncologice (NCCN). oprirea medicației poate avea ca și consecință refuzul de evoluție a bolii și bordura terapeutică (fără altă medicație eficientă disponibilă).
2. Consiliere nutrițională și psihologică

Alte recomandări

Notă: Se va specifica durata pentru care se poate presta de medicul din ambulatoriu, inclusiv medicul de familie, fiecare dintre medicamentele recomandate.

ATENȚIE!
 Nerespectarea obligației medicului de specialitate din ambulatoriu clinic de specialitate sau din spital de a iniția tratamentul prin prescrierea primei rețete pentru medicamente cu sau fără contribuție personală, astfel cum este prevăzută în protocoalele terapeutice, precum și de a elibera prescripția medicală / bilete de trimiteri / concedii medicale / recomandări pentru îngrijiri la domiciliu / prescripții pentru dispozitive medicale în fiecare caz pentru care este necesar, se sancționează potrivit contractului încheiat de furnizor cu casa de asigurări de sănătate. Valabilitatea scrisorilor medicale începe de la data eliberării acestora.
 Valabilitatea este, în concordanță cu protocolul terapeutic.
 În cazul în care medicul de specialitate nu consimțenează o valabilitate pentru conditia terapeutică recomandată, valabilitatea scrisorilor medicale încetează în momentul în care medicul de familie recomandă pacientului rezolvarea stării de sănătate.

Indicație de revenire pentru internare:

- ☒ Da, revine pentru internare în termen de conform programării
☐ Nu, nu este necesară revenirea pentru internare

Se completează obligatoriu una din cele trei informații:

- ☐ S-a eliberat prescripția medicală. Seria: Nr.
☐ Nu s-a eliberat prescripția medicală deoarece nu a fost necesar
☒ Nu s-a eliberat prescripția medicală

Se completează obligatoriu una din cele trei informații:

- ☐ S-a eliberat concediu medical la externare / consultația din ambulatoriu. Seria: Nr.
 Perioada:
☐ Nu s-a eliberat concediu medical la externare deoarece nu a fost necesar
☒ Nu s-a eliberat concediu medical la externare



Amethyst

SUPOORT, CONSILIERE PERSONALĂ, RADIOTERAPIE,



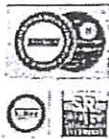

Str. Râzoara, nr. 486 G, Florești, Cluj
Telefon: 0372693516
021 9368
office.cluj@amethyst-radiotherapy.ro
www.amethyst-radiotherapy.com

Se completeaza obligatoriu una din cele doua informatii:

☐ S-a eliberat prescripția medicală pentru dispozitive medicale în ambulatoriu

☒ Nu s-a eliberat prescripția medicală pentru dispozitive medicale în ambulatoriu deoarece nu a fost necesar.

Data: 18.12.2024

Călea de transmitere:

☒ Prin asigurător ☐ Prin Posta

Dr. Vlad Manolescu
Medic Primar Oncologie Medicală

Dr. Manolescu Vlad-Manoleasa
Medic Primar
Oncologie Medicală
Cod: 520321

Spitalul Clinic Judetean de Urgenta Cluj-Napoca

CLUJ-NAPOCA, Clinicilor, Nr. 3-5; Tel: 0264 / 592771

Email: secretariat@scjucluj.ro Web: www.scjucluj.ro

Contract / Conventie Nr. 1/21.06.2023 CAS CLUJ



BILET DE IESIRE
SCRISOARE MEDICALA*)

Nume si prenume: MOCEAN IOAN

CNP: 1690320124045

Varsta: 55

Sex: M

Adresa: CLUJ-

Nr. 10284

Sectia: Cardiologie II

Stare la

ameliorat

Perioada:

De la: 06.03.2025

Pana

08.03.2025

Nr.

2

Statut

Asigurat

Pacient diagnosticat cu afectiune oncologica:

DA [] / NU []

Diagnostic principal:

I20.0

ANGINA INSTABILA TRATATA PRIN PTCA CU 3xDES/IVA SEGMENT I SI II

Diagnostic secundare:

I25.11

BOALA CORONARIANA ISCHEMICA BIVASCULARA (CD si IVA)

I10

HTAE GRAD II CU RISC CARDIOVASCULAR FOARTE INALT

I34.0

Insuficienta mitrala (valva)

I50.1

Insuficienta ventriculara stanga

C69.5

Tumora maligna glanda lacrimala si canal lacrimal

N18.8

SINDROM DE RETENTIE AZOTATA

D64.8

ANEMIE USOARA NORMOCROMA NORMOCITARA

E78.0

DISLIPIDEMIE

E87.6

HIPOKALEMIE USOARA CORECTATA

Interventii chirurgicale:

07.03.2025 10:08

H15104 - ANGIOPLASTIE PERCUTANA CU BALON SI STENTARE MULTIPLA

EPIGRIZA

DIAGNOSTICE:

ANGINA INSTABILA TRATATA PRIN PTCA CU 3xDES/IVA SEGMENT I SI II

BOALA CORONARIANA ISCHEMICA BIVASCULARA (CD si IVA)

HTAE GRAD II CU RISC CARDIOVASCULAR FOARTE INALT

CARCINOM ADENOID CHISTIC DE GLANDA LACRIMALA IN CURS DE TRATAMENT CU TERAPIE MOLECULARA TINITA

STEATOZA HEPATICA

SINDROM DE RETENTIE AZOTATA

ANEMIE USOARA NORMOCROMA NORMOCITARA

DISLIPIDEMIE

HIPOKALEMIE USOARA CORECTATA

Un exemplar se constituie scrisoare medicala si se inmaneaza in termen de 72 de ore medicului de familie.

Imprimat in data de: 08.03.2025

Cod Document:

*conform contractului cadru/2023 - model scrisoare medicala/Bilet de iesire - anexa 43

Pagina: 1 din 1

Angiografie:

Coronarografie, abord radial-drept, 6F, 5000UI HNF-CD, vas de calibrul redus cu stenoza subocluziva in segmentul distal. TC scurt fara leziuni. CX dominant cu ateromatiza incipienta, dar fara leziuni semnificative. IVA cu stenoza 0-90% in segmentul proximal, urmata de o stenoza 60-70% in segmentul II proximal si o alta stenoza 50% in segmentul II/III.

Angioplastie:

Angioplastie IVA: Se canuleaza CS (guiding EBU 3.5), se avanseaza un ghid BMW in distalitatea CX si un alt ghid MVV in distalitatea IVA. Se predilate stenoza din segmentul proximal si mediu al IVA cu balon Mini-Trek 3/15mm. Apoi este implantat un DES Coroflex 3.5/16mm in segmentul I/II, completat proximal cu un alt DES Coroflex 4/12mm. In injectarea de control se observa un gap intre cele doua stenturi, motiv pentru care se implenteaza in zona respectiva un al treilea DES Coroflex 4/9mm, toate cele trei stenturi fiind ulterior postdilatate cu balon Mini-Trek NC 12mm. Rezultatul final este bun, flux final TIMI 3, fara stenoze restante la nivelul segmentelor vasculare dilatate.

Tratament medicamentos pe perioada internarii:

de catetere diagnostice de coronarografie si ghid diagnostic, Balon coronarian de predilatatie pentru ocluzii totale cronice (Mini-Trek), Cateter ghid tip suport activ, Ghid coronarian pentru proceduri standard BMW, Set campuri chirurgicale si accesorii angiografie, Set infinator 30 ATM, Set Introducator Radial Atraumatic, NITROMINT 2.5 mg - 75mg, BRILIQUE 90 mg, CLOPIDOGREL TERAPIA 75 mg - 75mg, DORETA 75 mg/650 mg - 75 mg/650 mg, LITERAX 10 mg/2,5mg - 10mg/2,5mg, TORVACARD 80 mg - 80mg, ASPENTER 75 mg - 75mg, ZENCOPAN 20 mg - 20 mg, BETADINE SOLUTIE GUTANATA x 1000 ml - 100mg/ml, OMNIPAQUE 350mg I/ml 100ml - 350mg I/ml, NA 20 mg/ml 2ml (2%) - 20mg/ml, CLEXANE 8000 UI (80 mg)/0,8 ml - 8000UI(80mg)/0,8ml

Tratament recomandat:

Examen paraclinice si de laborator:

Denumire	Rezultat	Valori normale	UM	Interpretare
Cerere Analize Nr. 535366 din 07.03.2025 (Nr. Extern: 0)				
ALAT (TGP/GPT)	17	< 50	U/L	
ASAT (TGO/GOT)	20	< 50	U/L	
CK Creatinkinaza	86	< 171	U/L	
CK-MB	7.7	< 24	U/L	
Colesterol total	161	< 200	mg/dL	
Creatinina	1,39	0,67 - 1,17	mg/dL	CRESCUT
Valoare eRGF	56.27		mL/min/1.73m2	
Glicemie/ Glucoza	105	74 - 106	mg/dL	
HDL Colesterol	41,5	40 - 55	mg/dL	

Un exemplar se constituie scrisoare medicala si se inmaneaza in termen de 72 de ore medicului de familie.

Data de: 08.03.2025

Cod Document:

Pagina: 1 din

*conform contractului cadru/2023 - model scrisoare medicala/Bilet de iesire - anexa 43
Scrisoarea medicala se intocmeste in doua exemplare, din care un exemplar ramane la medicul care a efectuat consultatia/serviciul in ambulatoriul de specialitate. Este transmis medicului de familie/medicului de specialitate din ambulatoriul de specialitate. Scrisoarea medicala sau biletul de iesire din spital sunt documente tipizate care se intocmesc la data externarii, intr-un singur exemplar care este transmis medicului de specialitate din ambulatoriul de specialitate, direct ori prin intermediul asiguratului.

Pacient în vârstă de 55 de ani cunoscut cu carcinom adenoid chistic de glanda lacrimală în curs de tratament cu Axitinib și HTAE grad II în tratament cronic cu Nolitex 10/2.5 mg, este preluat din serviciul de urgență acuzând dureri precordiale cu caracter de strângere debutate brusc în cursul zilei, la efort minim însoțite de transpirații reci profuze.

Clinic în momentul internării: pacient conștient, cooperant și fără angor, d.p.d.v. cardiovascular: TA=120/70 mmHg, AV=60/min, zgomote cardiace ritmice, sincrone cu pulsul, fără sufluri supraadugate, respirator: SpO2=98% în aa.

MV simetric bilateral, fără raluri supraadugate.

EKG din UPU: RS, AV= 60/min, ax QRS -30°, HBAS, unde T negative în D3.

EKG la postprocedural: RS, AV= 52/min, ax QRS la 0°, fără modificări ST-T semnificative.

Biologic: Troponina cu dinamica în creștere, anemie ușoară normocromă, normocitară, sindrom de retenție azotată (RFG=56ml/min), hipertrigliceridemie, LDL-colesterol=77mg/dl, hipokaliemie ușoară.

Ecoardiografic: fără tulburări de cinetică, dilatare VD, fără sunt intracardiac, fără disfuncție diastolică.

Se practică coronarografie prin abord radial drept: CD, vas de calibrul redus cu stenoza subocluzivă în segmentul I distal. TC scut fără leziuni. Cx dominant cu ateromatoză incipientă, dar fără leziuni semnificative, IVA cu stenoza 80%

90% în segmentul proximal, urmată de o stenoza 60-70% în segmentul II proximal și o altă stenoza 50% în segment II/III. Se practică angioplastie pe IVA. Se predilat stenoza din segmentul proximal și mediu al IVA, apoi se

implantează un DES în segmentul I/II, completat proximal cu un alt DES. Se observă un gap între cele două stenturi

motiv pentru care se implantează în zona respectivă un al treilea DES. Rezultatul final este bun, fără stenoze

restante la nivelul segmentelor vasculare dilatate.

Se inițiază tratament dublu antiagregant, hipolipemiant, IPP, antihipertensiv și reechilibrare hidroelectrolitică. Pe

preioada internării pacientul a prezentat evoluție clinică și biologică favorabilă, motiv pentru care se externează la domiciliu cu recomandări

RECOMANDĂRI LA EXTERNARE:

1. Regim alimentar echilibrat, hipolipidic (sarac în grăsimi saturate - carne grasă, unt, prajeli etc.), hiposodat (consum redus de sare <5g/zi), hipoglicemic și hipocaloric. Hidratare zilnică min 2L/zi.

2. Evitarea fumatului activ și pasiv, consum redus de alcool!!!

3. Activitate fizică regulată, de intensitate moderată, min 30min/zi - 150min/săptămână.

4. Monitorizarea factorilor de risc cardiovasculari.

- măsurarea TA zilnic la domiciliu cu tinta TA <140/90mmHg

- tinta LDL-colesterol <55mg/zi

5. Tratament medicamentos:

ASPENTER 75mg 0-1-0, pe termen nelimitat

BRILIQUE 90mg 1-0-1, timp de 12 luni

SORTIS 80mg 0-0-1

CONTROLOC 40mg 1-0-0

NOLITERAX 10/2,5mg 1-0-0

NITROMINT 2,5mg 1-0-0

KARDIOLIN 1-0-0, încă 7 zile

6. Control cardiologic periodic.

7. Dispensanțare de către medicul de familie și medic oncolog.

Examenecardiografice:

ECOCARDIOGRAFIE

Ao asc=40 mm

deschidere VAo buna

VD dilatat=46 mm

SIV=11 mm

flux pulmonar cu aspect normal, TAP=26 mm

VAo tricuspa, nestenotică, flux transAo cu Vmax=1,8m/sec

flux transmitral de tip relaxare alterată

FEVS=55 %, cavitate mică

TAPSE=19 mm

Se recomandă constituirea scrisoare medicale și se înmânează în termen de 72 de ore medicului de familie.

5.16	NEUT#	5.33	1.5 - 6.6	10 ⁹ /L	
15.17	LYMPH%	34.0	25 - 40	%	
15.18	LYMPH#	3.24	1.1 - 3.5	10 ⁹ /L	
15.19	MONO%	8.3	2 - 8	%	CRESCUT
15.20	MONO#	0.79	0.21 - 0.92	10 ⁹ /L	
15.21	EO%	1.4	< 5	%	
15.22	EO#	0.13	0.02 - 0.67	10 ⁹ /L	
15.23	BASO%	0.3	< 1	%	
15.24	BASO#	0.03	< 0.13	10 ⁹ /L	
Cerere Analize Nr. 119483 din 08.03.2025 (Nr. Extern: 0)					
16	Creatinina	1.41	0.67 - 1.17	mg/dL	CRESCUT
16.1	Valoare eRGF	55.31		mL/min/1.73m ²	
17	Feritina	17	20 - 250	ng/ml	SCAZUT
18	Ionograma serica (Na, K, Cl)				
18.1	Sodiu (Na)	137	136 - 146	mmol/L	
18.2	Potasiu (K)	3.71	3.5 - 5.1	mmol/L	
18.3	Clor (Cl)	99	101 - 109	mmol/L	SCAZUT
19	Uree	37	17 - 43	mg/dL	

ATENȚIE!

Nerespectarea obligației medicului de specialitate din ambulatoriul clinic de specialitate sau din spital de a iniția tratamentul prin prescrierea primelor rețete pentru medicamente cu sau fără contribuție personală, astfel cum este prevăzut în protocoalele terapeutice, precum și de a elibera prescripția medicală / bilete de trimitere / concediu medical / recomandări pentru îngrijiri la domiciliu / prescripții pentru dispozitive medicale în fiecare caz pentru care este necesar, se sancționează potrivit contractului încheiat de furnizor cu casa de asigurări de sănătate.

Valabilitatea scrisorii medicale începe de la data eliberării acestora.

Valabilitatea este în concordanță cu protocolul terapeutic.

În cazul în care medicul de specialitate nu consemnează o valabilitate pentru conduita terapeutică recomandată, valabilitatea scrisorii medicale încetează în momentul în care medicul de familie recomandă pacientului reevaluarea stării de sănătate.

Se completează obligatoriu una din următoarele informații:

- ☐ S-a eliberat concediu medical la externare, caz în care se va înscrie seria și numărul acestuia
- ☐ Nu s-a eliberat concediu medical la externare deoarece nu a fost necesar
- ☐ Nu s-a eliberat concediu medical la externare

Un exemplar se constituie scrisoare medicală și se înmânează în termen de 72 de ore medicului de familie.

NEUT%
LYMPH%
LYMPH%
15.19

9	Ionograma senca (Na,K,Cl)	137	136 - 146	mmol/L	
9.1	Sodiu (Na)			mmol/L	SCAZUT
9.2	Potasiu (K)	3,46	3,5 - 5,1	mmol/L	
9.3	Clor (Cl)	101	101 - 109	mmol/L	
10	LDL Coolesterol	77	< 129	mg/dL	
11	Proteina C-Reactiva (CRP)	0,38	< 0,5	mg/dL	CRESCUT
12	Triglicide (TGL)	254	< 150	mg/dL	
13	Uree	40	17 - 43	mg/dL	
14	Temp Quick(PT / IP / INR)				
14.1	PT	10,4	9 - 13	sec.	
14.2	Indice de protrombina (IP/PT%)*	112	80 - 145	%	
14.3	INR	0,93	0,79 - 1,16		
15	Hemoleucograma cu formula leucocitara (Laborator Central si urgenta)				
15.1	Leucocite (WBC)	9,52	4 - 10	10 ⁹ /L	
15.2	Hematii (RBC)	4,35	4,5 - 5,5	10 ¹² /L	SCAZUT
15.3	Hemoglobina (HGB)	11,2	13 - 17	g/dL	SCAZUT
15.4	Hematocrit (HCT)	36,3	40 - 54	%	SCAZUT
15.5	VEM (MCV)	83,4	85 - 95	fL	SCAZUT
15.6	HEM (MCH)	25,8	27 - 32	pg	SCAZUT
15.7	CHEM (MCHC)	30,9	31 - 36	g/dL	SCAZUT
15.8	RDW-SD	45,0	35,1 - 43,9	fL	CRESCUT
15.9	RDW-CV	14,5	11,6 - 14,4	%	CRESCUT
16	Trombocite (PLT)	283	150 - 400	10 ⁹ /L	
17	PDW	16,4	< 17	fL	
18	MPV	11,7	7,2 - 11,7	fL	
19	PCT	0,331	0,17 - 0,32	%	CRESCUT
20	P-LCR(ratia trombocitelor mari)	37,9	0 - 42,3	%	
21	NEUT%	56,0	50 - 70	%	

Un exemplar se constituie scrisoare medicala si se inmaneaza in termen de 72 de ore medicului de familie.

data de: 08.03.2025 Cod Document: _____

Pagina: 1 din 1

conform contractului cadru/2023 - model scrisoare medicala/Bilet de iesire - anexa 43

La medicale se fac doua exemplare, din care un exemplar ramane la medicul care a efectuat consultatia/serviciul in ambulatoriul de specialitate sau la medicul de familie/medicul de specialitate din ambulatoriul de specialitate.

11 Aprilie, ora 12:45

BILET DE IESIRE/SCRISOARE MEDICALA

NUME: MOCEAN PRENUME: IOAN
VARSTA: 56 ANI
DOMICILIU: CLUJ NAPOCA
CNP: 1690320124045
TELEFON: 0740121063

EXAMEN OFTALMOLOGIC PREOPERATOR:

DIAGNOSTIC: OD: PSEUDOFAKMULTIFOCAL

OS: PTOZA PALPEBRALA OPERATA, BLEFAROPLASTIE, RETRACTIE PLEOAPA SUPERIOARA STARE
POST CARCINOM GLANDA LACRIMALA TRATATA RADIOTERAPEUTIC, RECIDIVANTA STARE POST BLEFARORAFIEI

VOD: 1 CC +0.25SF CYL AX CC; 1 FC FC;

VOS: CC; PROTEZA OCULARA FC FC;

PIO - OD: 14 mmHG; OS: PROTEZA OCULARA mmHg;

INTERVENTIE CHIRURGICALA AMBULATORIE Data: 28.03.2025 OCHI: OS

PRIMA ZI POSTOPERATOR:

RECOMANDARI:

1. Tratatament:

BETABIOPTAL UNG. OFT. - 4x1 aplicatii/zi AO
SEPTOZINC - 3X1/ZI si la nevoie a la long OS

2. Control a 2-a si a 45-a zi postoperator.
3. Evitati frecatul la ochi, expunerea la radiatiile UV timp de 2 luni.
4. Evitati inotul in piscina sau apa de mare 1 luna.
5. In cazul tamponamentului cu gaz sau aer, a se evita calatoriile cu avionul.
6. OD: CONTROL SCOS FIRE PESTE 2 SAPTAMANI;

DATA: 28.03.2025

MEDIC:

Dr. Chicu Adriana

Mocean Ioan

Opoz

Dr. Chicu Adriana
medic specialist oftamolog
Cod B22/63

RETETA MEDICALA ORD. 41

Unitatea sanitară:

Denumirea: VITREUM CHIRURGICAL S.R.L.

Adresa: JUD. SATU MARE, MUN. SATU MARE, BLD. CLOSCA, NR.8

Telefon: 0740231559

Seria a65 Nr. 533

Datele pacientului **IOAN MOCEAN** , varsta: 56 ani, CNP/CID (codul de identificare al asiguratului)/numărul pașaportului/numărul cardului EU (CE)(codul utilizat în cadrul Sistemului informatic unic integrat al asiguratorilor de sănătate din România):**1690320124045**; Diagnostic: **OD: , OS:**

Detalii medicament:

Denumirea comercială și/sau denumirea comună internațională: BETABIOPTAL UNG. OFT.

Concentrația; forma farmaceutică:

Modul de administrare: 4x1 aplicatii/zi

Cantitatea (exprimată în unități terapeutice):

Durata tratamentului (nr. zile/luni): zile

Numele și semnătura medicului prescriptor: Adriana Chicu

Codul de parafă:

Data eliberării prescripției medicale: 28-03-2025

Data: 28-03-2025

Semnatura: _____

Dr. Chicu Adriana
medic specialist oftalmolog
Cod B42763

Reteta Postoperatorie

IOAN MOCEAN , , 56 ani , masc.

Adresa: 0

Nr. Fisa(reg. cons. foaie obs.):

Ochi operat: OS

Diagnostic:

OD: PSEUDOFKMULTIFOCAL; OS: PTOZA PALPEBRALA OPERATA, BLEFAROPLASTIE, RETRACTIE PLEOAPA SUPERIOARA; STARE POST CARCINOM GLANDA LACRIMALATRATATA RADIOTERAPEUTIC, RECIDIVANTA; STARE POST BLEFARORAFIEI;

RP 1 / SEPTOZINC - OS

Administrare: 3X1/ZI si la nevoie a la long

Data:

28.03.2025

Semnatura si parafa medicului:

Dr.Adriana Chicu

Dr. Chicu Adriana
Specialist oftalmolog
Cod B42763

PROTOCOL DE EXAMINARE RMN

NUME: MOCEAN IOAN	COD PACIENT: 6910572
CNP: 1690320124045	DATA NASTERII: 20/03/1969
DATA EXAMINARII: 29/04/2025	MEDIC ORDONATOR: Dr. MANOLESCU VLAD-ALEXANDRU
DIAGNOSTIC DE TRIMITERE: Alte tumori maligne ale pielii	GREUTATE: Kg

Tip instalatie: RMN / Doza expunere: mGy x cm

EXAMINARE: RM craniu cu substanta de contrast
REZULTAT:

Comparativ cu examinarea precedenta(17.09.2024).

- leziunea cerebrala,frontala stg in evolutie dimensionala(28vs17mm).
- edem perilezional -in evolutie fata de examinarea preecedenta(cu efect de masa asupra structurilor liniei mediane).
- captare lenticulara meningeala frontala stg- in usoara evolutie.
- leziuni gadoilinofile orbita stg,retrobulbar-in usoara evolutie.
- captare intensa la nivelul sinusului cavernos stg in usoara evolutie dimensionala (11vs 8mm).
- microleziuni demielinizante-aspect stationar.

CONCLUZIE:

Aspect in evolutie fata de examinarea din 17.09.2024.

MEDIC PRIMAR RADIOLOGIE-IMAGISTICA MEDICALA
POPITA VASILE
407240

D. POPITA VASILE
 medic primar radiologie
 doctor in stiinta medicala
 cod 407240

Recomandarea generala pe care o facem pacientilor nostri este de a se prezenta cu rezultatul si imaginile examinarii efectuate la medicul trimittator. Ramanem la dispozitia medicului trimittator pentru a discuta pe baza rezultatului si a imaginilor oferite pacientului.

Cod formular: PL-04-03 Data tiparii: 29/04/2025

16.05.2025

13:30 Aprox.

Raport medical

Data consultatie	11-04-2025			
Date pacient	Nume: MOCEAN IOAN , CNP:1690320124045 Varsta:56 ani, Telefon: 0740121063 , Localitate: CLUJ NAPOCA Judet:0			
Medic consultant	Dr. Adriana Chicu			
Simptome	PACIENTUL SE PREZINTA IN CADRUL CLINICII VITREUM PENTRU CONTROL POST OPERATOR OCHI STANG			
Istoricul bolii actuale	2012 CARCINOM GL LACRIMALA - MALIGNA 2021, RECIDIVANTA DUPA 2 ANI DE RADIOTERAPIE , 2019 IARASI RADIOTERAPIE BLEFAROPLASTIE 2021 PENTRU O PTOZA PALPEBRALA SECUNDARA RADIOTERAPIEI , IN URMA BLEFAROPLASTIEI PACIENTUL FACE UN ULCER CORNEEAN SI SE DECIDA BLEFARORAFIE TIMP DE 1 AN DE ZILE OD OPERAT DE CATARACTA IN URMA CU 3 ANI			
Ochi	Drept		Stang	
AV veche ochelari distanta	1			
Refractie noua	sf	cyl	ax	dp
				PROTE ZA
AV fara corectie	1		PROTEZA OCULARA	
AV testata cu corectie distanta	1			
Corectie vizuala testata distanta	sf	cyl	ax	add
	+0.25			
TIO NCT/Icare	15 mmHg		PROTEZA OCULARA mmHg	
Pol anterior	OD: CONJUNCTIVA ROZ-PALA CURATA, CORNEE TRANSPARENTA LUCIOASA, PSEUDOFK MULTIFOCAL IN POZITIE BINE CENTRAT CONTROL POST OPERATOR: OS PLEOAPA INFERIOARA PARTIAL IN POZITIE, SE LASA FIRELE DE SUTURA INCA 14 ZILE, PROTEZA IN POZITIE			
Pol posterior	FO-OD: PAPILA PLANA VITALA CONTUR BINE DEFINIT FARA EXCAVATIE PAPILARA, MACULA CU REFLEX ASPECT OMOGEN, RETINA ATASATA FO-OS: NU SE POATE VIZUALIZA			
Diagnostic				
OD: PSEUDOFK - multifocal OS: PTOZA PALPEBRALA - operata, BLEFAROPLASTIE, RETRACTIE PLEOAPA SUPERIOARA OS: STARE POST CARCINOM GLANDA LACRIMALA - TRATATA RADIOTERAPEUTIC, RECIDIVANTA OS: STARE POST BLEFARORAFIEI				

Mi-au fost explicate și am înțeles toate cele consemnate mai sus.

Nume pacient:

Semnatura pacient:

Nume martor:

Semnatura martor:

Prescriptie Medicamente

MOCEAN IOAN , Varsta: 56 ani, masc.

Adresa: STR. HOREA NR. 96-106 SC. B ET 1 AP. 67, Localitate: CLUJ NAPOCA, Judet: 0

Diagnostic:

OD: PSEUDOFK; OS: PTOZA PALPEBRALA ; STARE POST CARCINOM GLANDA LACRIMALA;
STARE POST BLEFARORAFIEI;

RP 1 / SEPTOZINC

OS - Administrare: 3X1/ZI si la nevoie a la long;

11.04.2025

Dr. Adriana Chicu

Dr. Chicu Adriana
medic specialist oftamolog
Cort B42763

9 Iulie, ora 14:00

Raport medical

Data consultatie	25-04-2025	
Date pacient	Nume: MOCEAN IOAN , CNP:1690320124045 Varsta:56 ani, Telefon: 0740121063 , Localitate: CLUJ NAPOCA Judet:0	
Medic consultant	Dr. Adriana Chicu	
Istoricul bolii actuale	2012 CARCINOM GL LACRIMALA - MALIGNA 2021, RECIDIVANTA DUPA 2 ANI DE RADIOTERAPIE , 2019 IARASI RADIOTERAPIE BLEFAROPLASTIE 2021 PENTRU O PTOZA PALPEBRALA SECUNDARA RADIOTERAPIEI , IN URMA BLEFAROPLASTIEI PACIENTUL FACE UN ULCER CORNEEAN SI SE DECIDA BLEFARORAFIE TIMP DE 1 AN DE ZILE OD OPERAT DE CATARACTA IN URMA CU 3 ANI	
Ochl	Drept	Stang
AV veche ochelari distanta	1	
Pol anterior	OD: CONJUNCTIVA ROZ-PALA CURATA, CORNEE TRANSPARENTA LUCIOASA, PSEUDOFK MULTIFOCAL IN POZITIE BINE CENTRAT CONTROL POST OPERATOR: OS.PLEOAPA INFERIOARA-PARTIAL IN POZITIE,UN FIR DE SUTURA RESTANT CARE NU SE SUPRIMA, PROTUZIE PARTIALA PROTEZA, PROTEZA IN POZITIE	
Pol posterior	FO-OD: PAPILA PLANA VITALA CONTUR BINE DEFINIT FARA EXCAVATIE PAPILARA, MACULA CU REFLEX ASPECT OMOGEN, RETINA ATASATA FO-OS: NU SE POATE VIZUALIZA	
Diagnostic		
OD: PSEUDOFK - multifocal OS: PTOZA PALPEBRALA - operata, BLEFAROPLASTIE, RETRACTIE PLEOAPA SUPERIOARA OS: STARE POST CARCINOM GLANDA LACRIMALA - TRATATA RADIOTERAPEUTIC, RECIDIVANTA OS: STARE POST BLEFARORAFIEI		
Tratament	OS: SEPTOZINC Administrare: 3X1/ZI SI LA NEVOIE A LA LONG;	
Recomandari	CONTROL IN LUNA IULIA IN VEDEREA RECONSTRUCTIE URMATOAREA ETAPA	

25.04.2025

Dr. Chicu Adriana Chicu
medic specialist oftamolog
Cod B:42763

Mi-au fost explicate și am înțeles toate cele consemnate mai sus.

Nume pacient:

Semnatura pacient:

Mocean Ioan

Nume martor:

Semnatura martor:

Copos

Prescriptie Medicamente

MOCEAN IOAN , Varsta: 56 ani, masc.

Adresa: STR. HOREA NR. 96-106 SC. B ET 1 AP. 67, Localitate: CLUJ NAPOCA, Judet: 0

Diagnostic:

**OD: PSEUDOFK; OS: PTOZA PALPEBRALA ; STARE POST CARCINOM GLANDA LACRIMALA;
STARE POST BLEFARORAFIEI;**

RP 1 / SEPTOZINC

OS - Administrare: 3X1/ZI si la nevoie a la long;

25.04.2025

Dr. Adriana Chicu
Dr. Chicu Adriana
medic specialist oftamolog
Cod B42763

Adresa: Str. Constantin Brâncuși nr 56, Cluj-Napoca
Telefon: 0746078718 E-mail: tataru.cardio@gmail.com

ASIST. UNIV. DR. TĂTARU DAN-ALEXANDRU
Cardiologie Intervențională
Ecografie Doppler vasculară
Doctor în medicină



SCRISOARE MEDICALĂ

Stimate coleg(ă), vă informăm că pacientul dvs. MOCEAN IOAN, 56 ani
a fost consultat în serviciul nostru la data de 30 Apr 2025

Motivele prezentării/ Examen obiectiv:

- consult periodic post angioplastie coronariană, CI trivasculară.
- fără acuze CV
- TU sub tratament imunomodulator.
- TA=140/100 mmHg

ECG: RS, 70/min, fără modificări ST-T

Ecografie: AS=35mm; SIV=12mm; PP=12mm; VS=49mm; cinetica omogenă;
FEVS=50%, E=A, IM minoră; Vao nestenotică, Vmax=1,7m/s; VD nedilatată, eficient,
VCI=16mm, colaps inspirator normal; fără HTP; pericard liber; Ao asc=34mm.

Diagnostic: CI trivasculară. Angioplastie cu 3XDES. Carcinom adenoid chistic sub tt
imunologic.

Recomandări:

1. Regim hiposodat, hipolipidic
2. Efort fizic moderat 30 de minute pe zi
3. Control coronarografic la 6 luni.
4. Tratament medicamentos cu: continuă medicația actuală, mai puțin Aspirin.
5. Control cardiologic peste 6 luni.

Dr. TĂTARU DAN
medic primar cardiologie
cod E74564



Pulmonary Function Report

Subject Information

ID: 1690320124045 Alternate ID:
 Last Name: Ioan First Name: Mocean Middle Name:
 Population Group: European Sex At Birth: Male Date of Birth: 20/03/1969
 Age: 56 Height: 187 cm Weight: 86.0 kg
 BMI: 24.6 Smoking Details: Non Smoker

Test Session Information

Test Date: 08/07/2025 16:50 Device: Pneumotrac Serial Number: 23283
 No. of Tests: 2 Accuracy Chk: 08/07/2025 14:24 User: <No User>
 Pred. Values: ERS 93 Pred. Factor: 100% Posture: Sitting
 Values at BTPS

Flow/Volume Graph



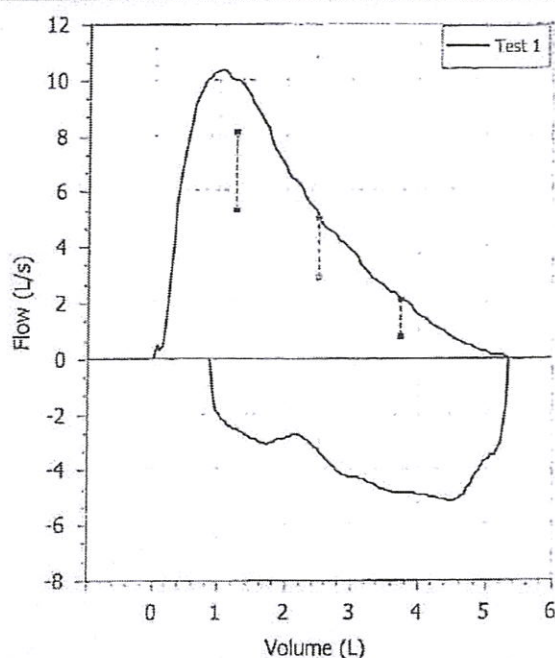

Volume/Time Graph



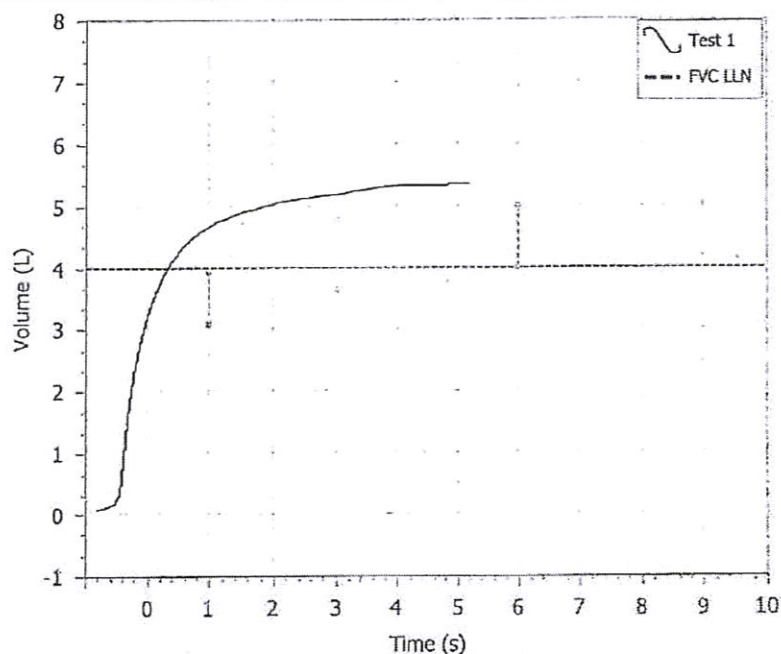

Results

Parameter	Best	Pred	% Pred	Best 1 (Test1)	Best 2	Best 3
FVC (L)	5.36	4.98	108	5.36		
FEV1 (L)	4.26	3.93	108	4.26		
FEV1 Ratio	0.79	0.77	103	0.79		
FEV6 (L)	5.36	4.98	108	5.36		
PEF (L/min)	620	553	112	620		
FEF25-75 (L/s)	3.86	3.92	98	3.86		

* Below lower limit of normality (LLN)

Session Quality and Repeatability Information

Session Grade	FVC Rep	FEV1 Rep	Slow Start of Test	End of test criteria not achieved	Cough detected in 1st second
D	-	-	0 blow(s)	1 blow(s)	0 blow(s)

Computer Suggested Interpretation

Computer Interpretations cannot be relied upon for diagnosis. PRE: Normal ventilatory function.

Signature: _____

Date: _____



cardiomed.



Nr.cons:1,207,532

Nume: MOCEAN IOAN

Data prezentarii: 02.07.2025

Nr. regc: 66

CNP: 1690320124045

Varsta: 56 ani, 3 luni

SCRISOARE MEDICALA

Motivele prezentarii:

Evaluare cardiologica

ANGINA LA URCAT SCARI, INSOTITE DE DISPNEE, CARE DIMINUEAZA LA REPAUS
FRISOANE SEARA, FARA FEBRA

Diagnostic:

Tu glanda lacrimala ochi stg operata(MALIGNA)-2013.(CARCINOM ADENOID CHISTIC), RECIDIVAT 2017 SI
OPERAT, RECIDIVAT 2019, 2022.RADIOTERAPIE 2013, 2017. IMPLANTARE DE CRISTALIN BILATERAL.
DETERMINARI SEC PULMONARE 2021.TRATATA CU CHIMIOTERAPIE PINA IN IN 2022 (CISPLATIN,
AXITINIB-PINA IN 2025 APR)CI PRIN AFECTARE BIVASCULARA(CD, LAD). PTCA SI STENT 3 DES PE
LAD.BOALA RENALA CR(CR 1,4)ANEMIE USOARA.

Istoric:

EPISOADE DE DISPNEE LEGATE DE ADMINSTRAREA DE AXITINIB
EPISOADE DE ARSURA RETROSTERNALA LA EFOR

Examen obiectiv:

TA= 125/80, AV 75/MIN,ZGOMOTE CARDIACE REGULATE, FARA SUFLURI, MV NORMAL

Investigatii:

RFG= 56, REPETAT

EKG DE REPAUS FARA MODIFICARI

ECO CORD- VS NEDILATA, EFICIENT,, CU DISFUNCTIE DIASTOLICA USOARA, IMITRALA USOARA, VD
NEDILATAT, EFICIENT

LA EFOR MJC- CRESTERE DISPROPORTIONATA A FRECVENTEI CU CRESTEREA LA 115 DUPA 20 TREPTE

Tratament efectuat:

BRILIQUE 1-0-1

SORTIS 80 0-0-1

CONTROLOC 40 MG 1-0-0

NITROMINT 1-0-1

Tratament recomandat:

RELUAREA ASPENTER!!!

NEBILET 5 MG 1/2 -0-0

REDUCERE DOZA DE CONTROLOC LA 20 MG

Observatii:

LABORATOR DE PATOLOGIE MOLECULARA

BULETIN DE EXAMEN HISTOPATOLOGIC

PATHOS

9246 / 03.07.2025

www.pathoslab.ro e-mail: rezultate@pathoslab.ro

MOCEAN IOAN

CLUJ-NAPOCA, Str. George Stephenson nr.7

VARSTA: 56 ani

CNP: 1690320124045

mobil: 0774070023 telefon fix: 0364883038

Cluj-Napoca

DIAGNOSTIC CLINIC:

MATERIAL TRIMIS: 1 LAMA IN ALB NR 4592/25-927/C

DATA RECOLTARII:

UNITATEA CARE TRIMITE PROBA: INSTITUTUL ONCOLOGIC CLUJ-NAPOCA

MEDIC: DR. FEKETE ZSOLT

AT

PRELUCRARE LABORATOR:

Blocuri parafina: 0

Lame Hematoxilina-Eozina 0

Resectionari: 0

Coloratii speciale: 0

Blocuri consult 0

Lame consult: 1

Coloratii IHC:

REZULTAT:

Testare PDL-1 (22C3) Platforma Dako CPS = 0 (negativ)

Medic primar anatomopatolog

Dr. Fulop Annamaria

Dr. FULOP ANNAMARIA
Medic Primar
ANATOMIE PATOLOGICA
1692343

Raport medical

Data consultatie	09-07-2025			
Date pacient	Nume: MOCEAN IOAN , CNP:1690320124045 Varsta:56 ani, Telefon: 0740121063 , Localitate: CLUJ NAPOCA Judet:0			
Medic consultant	Dr. Adriana Chicu			
Simptome	PACIENTUL SE PREZINTA IN CADRUL CLINICII VITREUM PENTRU CONTROL IN VEDERE RECONSTRUCTIE PLEOAPA URMATOAREA ETAPA OCHI STANG			
Istoricul bolii actuale	2012 CARCINOM GL LACRIMALA - MALIGNA 2021, RECIDIVANTA DUPA 2 ANI DE RADIOTERAPIE , 2019 IARASI RADIOTERAPIE BLEFAROPLASTIE 2021 PENTRU O PTOZA PALPEBRALA SECUNDARA RADIOTERAPIEI, IN URMA BLEFAROPLASTIEI PACIENTUL FACE UN ULCER CORNEEAN SI SE DECIDA BLEFARORAFIE TIMP DE 1 AN DE ZILE OD OPERAT DE CATARACTA IN URMA CU 3 ANI			
Ochi	Drept			Stang
Refractie noua	sf	cyl	ax	sf cyl ax dp
	+1.00	-0.50	127	PROTEZA OCULARA
AV fara corectie	1			PROTEZA OCULARA
AV testata cu corectie distanta	1			
Corectie vizuala testata distanta	sf	cyl	ax	add
	+0.50			
TIO NCT/lcare	8 mmHg			mmHg
Pol anterior	OD: CONJUNCTIVA ROZ-PALA CURATA, CORNEE TRANSPARENTE LUCIOASA, PSEUDOFAC MULTIFOCAL IN POZITIE BINE CENTRAT CONTROL POST OPERATOR: OS PLEOAPA INFERIOARA PARTIAL IN POZITIE, UN FIR DE SUTURA RESTANT CARE NU SE SUPRIMA, PROTUZIE PARTIALA PROTEZA, PROTEZA IN POZITIE			
Pol posterior	FO-OD: PAPILA PLANA VITALA CONTUR BINE DEFINIT FARA EXCAVATIE PAPILARA, MACULA CU REFLEX ASPECT OMOGEN, RETINA ATASATA FO-OS: NU SE POATE VIZUALIZA			
Diagnostic				
OD: PSEUDOFAC - multifocal OS: PTOZA PALPEBRALA - operata, BLEFAROPLASTIE, RETRACTIE PLEOAPA SUPERIOARA OS: STARE POST.CARCINOM GLANDA LACRIMALA - TRATATA RADIOTERAPEUTIC, RECIDIVANTA				

Mi-au fost explicate si am inteles toate cele consemnate mai sus.

Nume pacient: Mocean Ioan
Semnatura pacient: _____

Nume martor: _____
Semnatura martor: _____



Amethyst
RADIOTERAPIE, BRAHITERAPIE, CRIMIOTERAPIE



Str. Războare, nr. 406 G, Florești, Cluj
Telefon: 021 9368
Fax: 0372254798
office.cluj@amethyst-radiotherapy.ro
www.amethyst-radiotherapy.com

Furnizor: SC. RADIOTHERAPY CENTER CLUJ SRL
Contract/convenție nr. 26/2023
Secția: Oncologie Medicală

Medic: Dr. Vlad Manolescu
CAS-CJ
Nr. FSZ: 14491

Scrisoare medicala

Bilet de externare

Dr. Manolescu Vlad Alexandru
Medic Primar
Oncologie Medicală
Cod: E30324

Stimate(a) coleg(a), va informam ca Ioan Mocean, nascut la data de 20.03.1969, CNP/cod unic de asigurare 1690320124045, a fost internat în serviciul nostru în perioada 23.07.2025 - 23.07.2025 nr. F.O. 14491 si se externeaza in stare: Stationar.

Motivul prezentei: Tratament

Pacient diagnosticat cu afectiune oncologica DA x / NU _

Diagnosticul și codul de diagnostic:

- C441: Tumora maligna pielea pleoapelor, inclusiv cantusul
- Carcinom adenoid chistic de glanda lacrimala canthus ext. OS. Operat. R2, SRS (2013) Recidiva cantus extern (2017). Re-excizie. SBRT Acibadem. Recidiva locala. RT cu particule grele(Heidelberg). Det sec pulm. CHT pal 4 c. Progresie MRI. Terapie moleculara tinlita cu Axitinib (3 ani). ISchemie cardiaca sub PAZopanib. Progresie in pauza de pazopanib.

Anamneza

- Antecedente personale

- HTA Naliprel

- Istoricul bolii

- ian 2013 Neurochirurgie Cluj Carcinom adenoid chistic glanda lacrimala stg. Op. MRI martie 2013 rest tumoral de 5 mm, apropiat de meninge. 10 apr - 16 apr 2013 Cyberknife 30 Gy (EQD2 40 Gy) în 5 fractii.
- 15 martie 2017 Recidiva canthus extern OS. Re-excizie. Ex HP piesa op: Dimensiunile piesei 3,6/2,3/0,7 cm. Tumora de 2,7/2,1 la sectionarea piesei. Alte 5 fragmente care impreuna au 1/1/0,4 cm. Micro: Carcinom adenoid chistic, in toate fragmentele, nu pot fi apreciate MR.
- 22 nov 2016 RMN craniu: Recidiva tumorală precantala stg de cca 16 mm. (Dr Popita)
- 31 ian 2013 Ex HP; Carcinom adenoid chistic de glanda lacrimala,
- 12 oct 2012 Tu de 18/12/22 mm, AP/LL/CC la niv unghiului extern al orbitei stg.
- martie 2017 PET-CT recidiva tumorală 20 mm SUV max 11,48, unghi ext orbita stg.
- 11 apr 2017 Fara semne de tum orbita OS, Fara ADP palpabile cervicale.
- 2017 Acibadem: reinterventie si reiradiere SBRT 25 Gy/5 fr
- 2019- Evolutie locala- Reiradiere în Heidelberg cu particule grele
- 2019- Det sec pulmonare în observatie pana în oct 2020
- oct 2020 Medisprof- Chimioterapie 4 c Cisplatin -Navelbin, dupa 4 c BS si s-a oprit chimioterapia
- 16/12/2021 RMN cerebral; aspect în evolutie local cu îngosare meningeala adiacenta leziunii comparativ cu rmn din 5/4/2021
- 21/12/2021 CT: Formatiune tumorală cu densitate tisulară iodofila atasată peretelui extern al orbitei stangi, Leziunea nu prezintă plan de clivaj fata de globul ocular, ira posterior se extinde pana la apexul orbital, îngloband nervul optic.Nodul iodofil frontal stanga aprox 20 mm cu atasament meningeal si edem perilezional.Meningele atasat aripii mare a sfenoidului în stanga reactionat, iodofil aparent în continuitate cu masa tumorală orbitara.Fara adenopatii cervicale semnificative dimensionale.Multiple leziuni nodulare în parenchimul pulmonar, bilateral cu dimensiuni pana la 25 mm - în discreta evolutie fata de examinarea precedentă efectuată în alt serviciu 21.04.2021.Ficat steatozic cu multiple formatiuni nodulare hipodense, infracentimetrice.Pancreas, splina, rinichi stang aspect CT normal.Chist parapleural renal dreapta 50 mm diametru.Concluzii: Tu orbita stanga - recidiva.Det. sec. meningocerebrale.Det. sec. pulmonare.Leziuni hepatice cu aspect "chistic like"- stationare fata de examinarea din 21.04.2021 efectuată în alt serviciu.



regasesc leziunile nodulare cu dimensiuni de pana la 26mm, cu aspect CT stabil.- Fara colectie pleurala. Fara semne CT de pneumotorace.- La nivel mediastinal se evidentiaza cateva imagini de limfonoduli cu dimensiuni infracentimetrice.- Ficat cu aspect steatozic, cu cateva formatiuni chistice cu aspect CT stabil.- Pancreas, splina, rinichi (chist cortical drept), glande suprarenale fara leziuni focale.- Vezica urinara in semirepletie.- La nivel lombo-aortic exista cateva imagini de limfonoduli cu dimensiuni infracentimetrice.- Fara colectie peritoneala.- Fara leziuni osteolitice la nivelul segmentului investigat. Fara semne CT de compresie medulara. Concluzii: Det sec pulmonare cu aspect CT relativ stabil. Fara leziuni suspecte pentru determinari secundare la nivelul organelor parenchimatoase abdominale. Dr Radu Calin
Pop04.04.2023

- De la ultima evaluare (4/4/2023) —> prezent pacientul a urmat tratament cu Axitinib cu mentinerea beneficiului clinic ramanad asimptomatic pulmonar si stabil la nivel orbital. Urmeaza a fi reevaluat in sept 2023 .
- 11/9/2023 Monit cu investigatii afra inalta performanta.
- 5/10/2023 BT MRI + RP Axitinib/ Inlyta
- 9/11/2023 continua Axitinib (profil de toxicitate favorabil), toleranta buna, aspect controlat leziunilor pulmonare, aspectul controlat la nivel cranian cu raspuns. Carcinoamele adenoid chistice se caracterizeaza prin chimioresistenta (demonstrata si de absenta raspunsului imagistic semnificativ la chimioterapia anterioara efectuata in oct 2020-ian 2021 . Protocoalele in vigoare recomanda pasaj la inhibitori de tirozinina (Axitinib) dupa chimioterapie . Nu se justifica incercarea unei alte linii de chimioterapie. Prin localizarea si histologa rara, pacientul nu poate beneficia de inrolare in studiu clinic experimental. Intreruperea tratamentului sistemic la momentul actual poate destabiliza boala in sensul unei progresii ceea ce ar insemna epulzarea liniilor de tratamen disponibile . Recomand continuarea Axitinib (debutat in mai 2022) pana la pana la pierderea beneficiului clinic, conform protocoalelor oncologice (NCCN) —> rp Axitinib in 9/11/2023
- 19/10/2023 RMN cerebral +s civ - aspect in remisie fata de RMN-uri din 2022 —> deci pastrarea beneficiului tratamentului
- 22/2/2024 MRI cerebral + sciv
- 23.02.2024 CT Diagnostic: Comparativ cu examinarea din 12.09.2023 se constata:- La nivel pulmonar bilateral se regasesc leziunile nodulare si micronodulare nemodificate semnificativ numeric si dimensional (dim maxima 30 mm lingular superior perihilar).- Fara colectie pleurala. Fara semne CT de pneumotorace.- Banda fibroatelectatica lingular inferior.- La nivel mediastinal se evidentiaza cateva imagini de limfonoduli cu dimensiuni infracentimetrice- stationare; adenopatie la nivelul apexului axilei dr cu ax scurt 12 mm -stationar- Ficat cu aspect steatozic cu multiple leziuni chistice cu dimensiuni de pana la 10 mm segment VIII -probabil chiste biliare.- Colectist fara imagini de calculi de celababili CT; fara dilatare de cai biliare intra sau extrahepatice.- Pancreas, splina, rinichi (chist cortical simplu drept de 50 mm), glande suprarenale fara leziuni focale pe examinarea CT nativa.- Vezica urinara in semirepletie fara modificari de continut sau parietale.- La nivel lombo-aortic exista cateva imagini de limfonoduli cu dimensiuni infracentimetrice.- Fara colectie peritoneala sau adenopatii semnificative dimensionale.- Fara leziuni suspecte CT la nivelul segmentului investigat. Fara semne CT de compresie medulara. Concluzii: Det. sec. pulmonare nemodificate semnificativ comparative cu examinarea precedenta- aspect de boala stationara. Fara alte modificari nou aparute.
- 30/8/2024 BT MRI craniocerebral +s civ
- 02.09.2024 CT Diagnostic: Comparativ cu examinarea din 23.02.2024 se constata:- La nivel pulmonar bilateral se regasesc leziunile nodulare cu dimensiuni de pana la 32mm nemodificate semnificativ numeric si dimensional.- Fara colectie pleurala. Fara semne CT de pneumotorace.- La nivel mediastinal se evidentiaza cateva imagini de limfonoduli cu dimensiuni infracentimetrice.- Ficat cu aspect steatozic. Leziuni nodulare multiple cu densitate fluida, infracentimetrice in parenchimul hepatic.- Pancreas, splina, rinichi (chist cortical drept), glande suprarenale fara leziuni focale.- La nivel lombo-aortic exista cateva imagini de limfonoduli cu dimensiuni infracentimetrice.- Fara colectie peritoneala.- Fara leziuni oapase in sens tumoral la nivelul segmentului investigat. Fara semne CT de compresie medulara. Concluzii: Leziuni nodulare pulmonare suspecte det sec in context clinic. Steatoza hepatica. Leziuni hepatice cu aspect "chistic like" - chiste biliare.
- 21/10/2024 continua tratamnt cu TKI. Se verifica analizele - avand in vedere beneficiul clinic continua tratament.
- 13/3/2025 BT MRI craniocerebral + sciv
- 04.06.2025 00:00 4/6/2025 BT IRM craniocerebral + sciv
- 12/6/2025 IRM craniocerebral + sciv - aspect nemodificat semnificativ fata de examinarea precedenta
- 4/2025 - IRM craniocerebral + sciv - aspect evolutiv + edem

Alte informatii referitoare la starea de sanatate a asiguratului

Tratament recomandat

- avand in vedere patologia cardiaca - ischemie cu montare stenturi in context trat cu Pazopanib se recomandam stop. In pauza de pazopanib se constata discreta progresie a leziunilor tinta. In acest context recomandam switch la Sunitinib -



Amethyst

RADIOTERAPIE, BRAHITERAPIE, CHIMIOTERAPIE



Str. Războare, nr. 486 G, Florești, Cluj

Telefon: 021 9368

Fax: 0372254798

office.cluj@amethyst-radiotherapy.ro

www.amethyst-radiotherapy.com

- 50 g/zi 4 sapt/2 w pauza (aceeași clasă de inhibitori de tirozin kinaza) dar cu profil cardiologic favorabil fata de sunitinib ;
altfel se va pierde eficienta acestei linii de tratament
2. colonoscopie de control - sdr anemic in curs de investigare
 3. Consiliere nutritionala si psihologica
 4. Revine pentru tratament suportiv si recoltare de analize conform recomandarilor medicului curant.

- Alte recomandari

- Revine pentru tratament/consultație/control conform programare.
- Având în vedere implicațiile psihoemoționale semnificative asociate diagnosticului oncologic și conduitei terapeutice aferente, precum și manifestările de stres psihologic, dificultăți de adaptare și nevoia de suport emoțional identificate în cadrul evaluărilor medicale, recomandăm orientarea pacientului către servicii de psihologie clinică în vederea unei evaluări de specialitate și a inițierii unei intervenții adecvate.

Nota: Se va specifica durata pentru care se poate prescrie de medicul din ambulatoriu, inclusiv medicul de familie, fiecare dintre medicamentele recomandate.

ATENȚIE!

Nerespectarea obligației medicului de specialitate din ambulatoriu clinic de specialitate sau din spital de a iniția tratamentul prin prescrierea primei rețete pentru medicamente cu sau fără contribuție personală, astfel cum este prevăzută în protocoalele terapeutice, precum și de a elibera prescripția medicală / bilete de trimitere / concediu medical / recomandări pentru îngrijiri la domiciliu / prescripții pentru dispozitive medicale în fiecare caz pentru care este necesar, se sancționează potrivit contractului încheiat de furnizor cu casa de asigurări de sănătate!

Valabilitatea scrisorii medicale începe de la data eliberării acesteia.

Valabilitatea este în concordanță cu protocolul terapeutic.

În cazul în care medicul de specialitate nu consențează o valabilitate pentru conditia terapeutică recomandată, valabilitatea scrisorii medicale încetează în momentul în care medicul de familie recomandă pacientului reevaluarea stării de sănătate.

Indicație de revenire pentru internare:

- ☒ Da, revine pentru internare în termen de conform programării
- ☐ Nu, nu este necesară revenirea pentru internare

Se completează obligatoriu una din cele trei informații:

- ☐ S-a eliberat prescripție medicală Seria: Nr.
- ☐ Nu s-a eliberat prescripție medicală deoarece nu a fost necesar
- ☒ Nu s-a eliberat prescripție medicală

Se completează obligatoriu una din cele trei informații:

- ☐ S-a eliberat concediu medical la externare / consultația din ambulatoriu Seria: Nr. Perioada:
- ☐ Nu s-a eliberat concediu medical la externare deoarece nu a fost necesar
- ☒ Nu s-a eliberat concediu medical la externare

Se completează obligatoriu una din cele două informații:

- ☐ S-a eliberat recomandare pentru îngrijiri medicale la domiciliu/paliative la domiciliu
- ☒ Nu s-a eliberat recomandare pentru îngrijiri medicale la domiciliu/paliative la domiciliu, deoarece nu a fost necesar

Se completează obligatoriu una din cele două informații:

- ☐ S-a eliberat prescripție medicală pentru dispozitive medicale în ambulatoriu
- ☒ Nu s-a eliberat prescripție medicală pentru dispozitive medicale în ambulatoriu deoarece nu a fost necesar.

23.07.2025

Medic șef secție:
Dr. Carmen Bodale
Medic Primar Oncologie Medicală

Medic Primar Oncologie Medicală
Dr. Vlad Mădălescu

În cazul în care necesități informații suplimentare pentru îngrijirea medicală a pacientului vă rugăm să nu ezitați să ne contactați. Vă mulțumim.
Un exemplar constituie scrisoare medicală și se înmânează în termen de 72 de ore medicului de familie.

Calea de transmitere:

RAPORT MEDICAL



NUME	Ioan Mocean	56 ANI
CNP	1690320124045	
ADRESA	Horea, 54984, Cluj-Napoca	
DATA EFECTUARII INVESTIGATIEI	08.10.2025	
DIAGNOSTIC DE TRIMITERE	C441 Tumora maligna pielea pleoapelor, inclusiv cantusul	
TIPUL INVESTIGATIEI	CT Nativ + Contrast	
REGIUNI ANATOMICE EXAMINATE	Torace, Abdomen, Pelvis	
TRIMIS DE	Dr. Vlad Manolescu	
INVESTIGAT DE	Dr. Popita Vasile	
DLP	1743 mGy * cm	

Comparativ cu examinarea din 14.03.2025 se constata:

- La nivel pulmonar bilateral se regasesc leziunile nodulare, in usoara evolutie dimensionala.
- Condensare pulmonara LSD, centrata in hil si extinsa periscizural pana la peretele toracic.
- Fara colectie pleurala. Fara semne CT de pneumotorace.
- La nivel mediastinal se evidentiaza cateva imagini de limfonoduli cu dimensiuni infracentimetrice.
- Ficat cu aspect steatozic. Multiple leziuni chistice infracentimetrice in parenchimul hepatic cu aspect stabil.
- Pancreas, splina, rinichi (chist cortical drept), glande suprarenale fara leziuni focale.
- La nivel lombo-aortic exista cateva imagini de limfonoduli cu dimensiuni infracentimetrice.
- Fara colectie peritoneala.
- Fara mase tumorale pelvine.
- Fara leziuni osoase in sens tumoral la nivelul segmentului investigat. Fara semne CT de compresie medulara.

Concluzii:

Det sec pulmonare bilaterale cu minima crestere dimensionala.
 Condensare pulmonara LSD -in evolutie fata de examinarea precedenta (atelectazie).
 Steatoza hepatica.
 Leziuni chistice hepatice.

Interpretat de: Dr. Vasile Popita

INEMRCM
CABINETUL DE EXPERTIZĂ MEDICALĂ
NR. 61, CLUJ

Dosar medical:	
Nr.	1185
Nou	☐
Revizuit	☐
Reluat	☒
Nr. ordine dosar pensie:	
366186	

Observații:
Revizuire la cererea nr. 716/22.09.2025, repunere la 01.10.2025

DECIZIE MEDICALĂ ASUPRA CAPACITĂȚII DE MUNCĂ

Nr. 2329 Data 22/09/2025

privind pe dl./dna: MOCEAN IOAN

CNP: 1690320124045 domiciliat(ă) în comuna/orașul

CLUJ-NAPOCA

STR: HOREA

nr. 96- județul/sectorul CLUJ

încadrat în muncă la:

1. Diagnostic clinic: Cod afecțiune **C69 C78 I25**
2. Deficiență funcțională: Fără deficiență ☐ Ușoară ☐ Medie ☐ Accentuată ☐ Gravă ☒

3. Capacitate de muncă:

a)	b)	c)	d)	
Păstrată	Diminuată + capacitatea de autoservire păstrată	Diminuată + capacitatea de autoservire păstrată parțial	Diminuată + capacitatea de autoservire pierdută	
			X	
Gradul de invaliditate la data expertizării	Se încadrează în gradul de invaliditate	Cauza invalidității	Data ivirii invalidității	Termen de revizuire
Gradul I (unu)	Gradul I (unu)	L360/2023 Art.61 - 1b	17/08/2023	11.09.2028 OBA 11

4. Poate desfășura activități profesionale ☐ Conform anexei la prezenta decizie
- Nu poate desfășura activități profesionale ☒

5. La revizuirea medicală periodică se vor prezenta următoarele documente medicale:

REFERAT MEDICAL ONCOLOGIE, ANALIZE MEDICALE COMPLEMENTARE
PROGRAM RECUPERATOR COMPLETAT

Dr. Lucia Alina Ciobanu
medic primar
expert al asigurărilor sociale
Cod C96688

MEDIC EXPERT AL ASIGURĂRILOR SOCIALE

Decizia se poate contesta în termen de 30 de zile de la data comunicării la Comisia medicală regională de contestații.
Contestația se depune la Cabinetul de expertiză medicală a capacității de muncă emitent.
Decizia necontestată în termen rămâne definitivă.
Neprezentarea la revizuirea periodică duce la suspendarea plății pensiei.



(semnătura, parafa, ștampila)

INEMRCM

Cabinetul de expertiză medicală a capacității de muncă NR. 61, CLUJ
Nr. 2329/22.09.2025

PROGRAM RECUPERATOR

Dr. Lucia Alina Ciobanu
medic primar
expert al asigurărilor sociale
Cod C96688

Privind pe dl/dna MOCEAN IOAN CNP 1690320124045 domiciliat(ă)
 în CLUJ-NAPOCA, str. HOREA, nr. 96- , județul CLUJ
 pensionar de invaliditate, gradul 1 necesită completarea programului recuperator, conform
 Legii nr. 360/2023, art. 71, alin. (1).

Măsurile recuperatorii: tratament farmacologic ☒ intervenții chirurgicale ☐ tratament/chirurgie
 ortopedică ☐ recuperare medicală ☐ tratament balnear ☐

Alte recomandări:

Data controlului	Diagnostic clinic	Acțiuni recuperatorii aplicate	Evoluție și prognostic	Medic curant
10.09.2025	Claustru acut dureri de mână de la de la de la	Gimnastică	Notă: Vn	Dr. Luc. Alina Ciobanu

Observații:

Notă: neîndeplinirea obligației de urmare a programului recuperator atrage suspendarea plății
 pensiei conform Legii nr.360/2023, art.101, alin. (1), lit. b).



PROTOCOL DE EXAMINARE RMN

NUME: MOCEAN IOAN	COD PACIENT: 7356814
CNP: 1690320124045	DATA NASTERII: 20/03/1969
DATA EXAMINARII: 11/11/2025	MEDIC ORDONATOR: Dr. MANOLESCU VLAD-ALEXANDRU
DIAGNOSTIC DE TRIMITERE: Tumora maligna a inimii, mediastinului si pleurci	GREUTATE: 88 Kg

Tip instalatie: RMN / Doza expunere: mGy x cm

EXAMINARE: RM craniu cu substanta de contrast

REZULTAT:

Comparativ cu examinarea precedenta(12.06.2025):

- stare post op.
- leziunea frontala stg cu gadolinofilie variabila(necaptanta central)apare in evolutie dimensionala 42 vs 27mm.
- captarea nodulara meningeala in evolutie dimensionala.
- alte leziuni nodulare infracentimetrice,gadolinofile perilezional,unele nou aparute.
- leziune frontala stg aproximativ 45mm AP nou aparuta in izohipersemnal pe secventele T1 si hiposemnal pe secventele SWAN,inomogena,captanta periferic.
- edem perilezional important cu efect de masa asupra structurilor liniei mediane-aspect in evolutie.
- leziunile endorbitare stg(retrobulbare)-in usoara evolutie.
- modificarile descrise la nivelul sinusului cavenos stg - in usoara evolutie.

CONCLUZIE:

Aspect in evolutie fata de examinarea precedenta.

Leziune frontala stg nou aparuta avind si componenta hematica.

MEDIC PRIMAR RADIOLOGIE-IMAGISTICA MEDICALA

POPITA VASILE

407240

Dr. POPITA VASILE
medic primar radiologie
doctor in stiinta medicala
cod 407240

Recomandarea generala pe care o facem pacientilor nostri este de a se prezenta cu rezultatul si imaginile examinarii efectuate la medicul trimittator. Ramanem la dispozitia medicului trimittator pentru a discuta pe baza rezultatului si a imaginilor oferite pacientului.

Cod formular: PL-04-03 Data tiparii: 11/11/2025